

NOMENCLATURA PODOLÓGICA DIAGNÓSTICOS/TERMINOLOGÍA



ÁREA CLÍNICA DE PODOLOGÍA.
UNIVERSIDAD DE SEVILLA

RMD. Mayo 2026

NOMENCLATURA: DEFINICIÓN



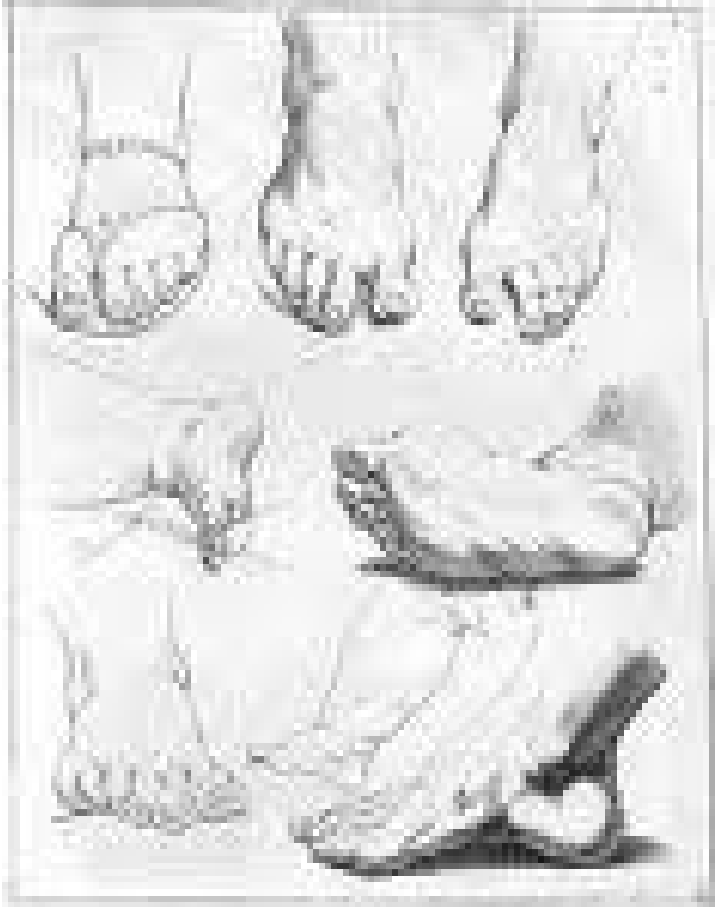

- Conjunto o catálogo de voces propias de una ciencia.
- Podología: **PODOS** “pies”, **LOGOS** “estudio”. Posee sus propias acepciones.

OBJETIVOS

- ❑ Adaptarse al vocabulario empleado por la profesión(prevenir errores).
- ❑ Facilitar el conocimiento de los **Diagnósticos y la terminología** más frecuentemente utilizada en el ACP.
- ❑ Hablar con propiedad.
- ❑ Prevenir dificultades de implantación de informatización.



DIVISIÓN DEL PIE

- **ANTEPIE:** calcáneo y astrágalo.
- **MEDIOPIE:** escafoides cuboides y cuneiforme.
- **RETROPIE:** metatarso y falanges.
- **ALI/ALE**
- **Deambulación/bipedestación**

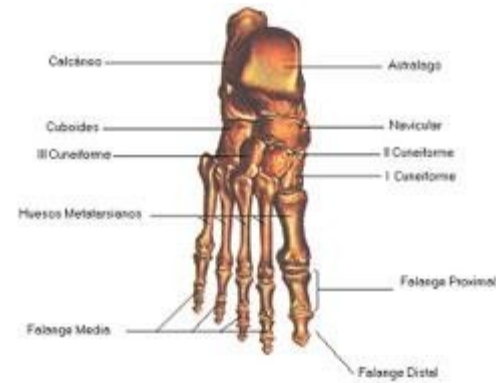

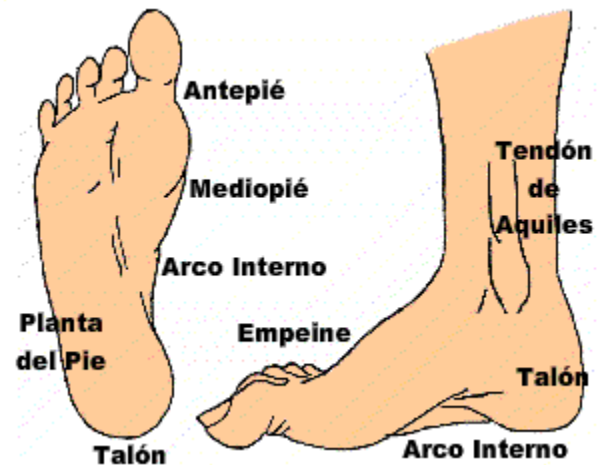

PIE CAVO

- ❑ Pie con el arco longitudinal interno (puente) más alto de lo normal.



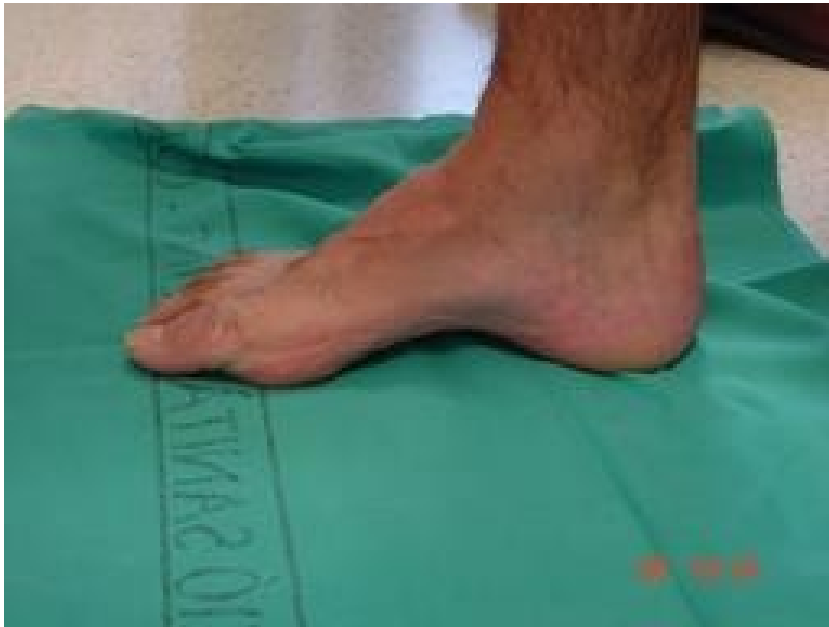

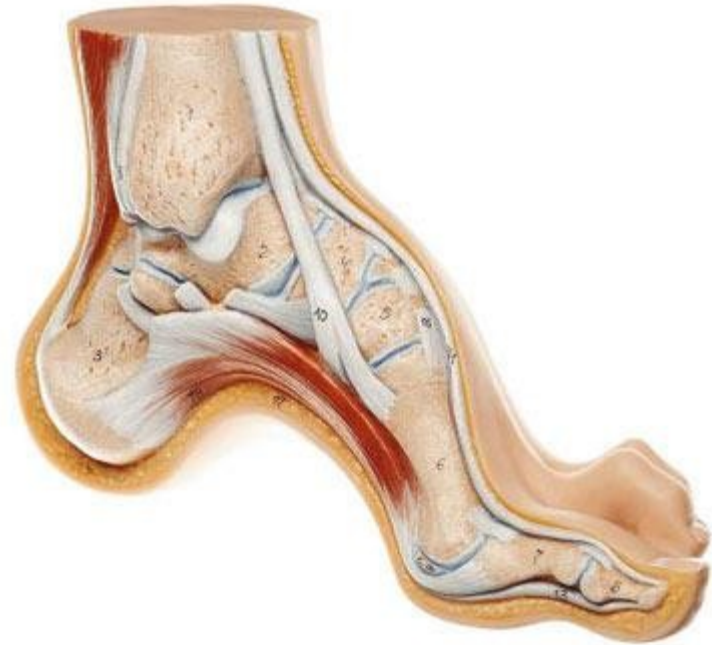

BIOMECÁNICA



- Estudia la aplicación de las leyes físicas y mecánicas al movimiento de los seres vivos.

PIE PLANO

- Pie con el arco longitudinal interno (puente) más BAJO de lo normal.



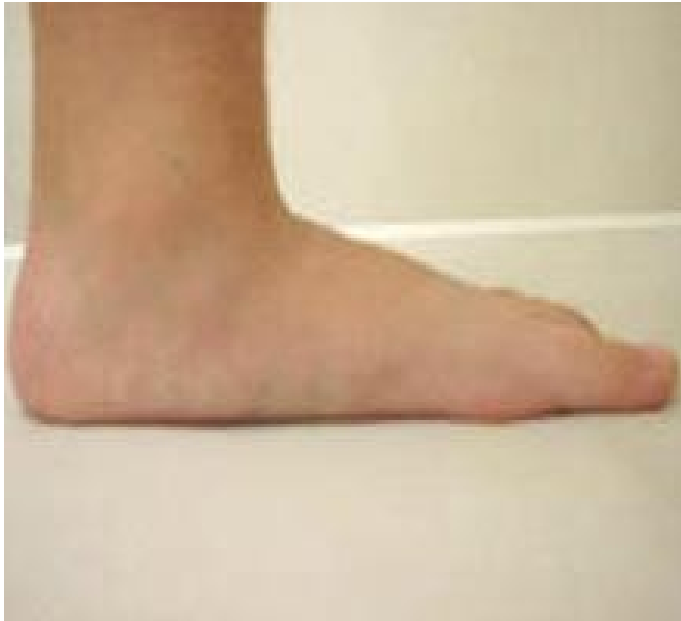

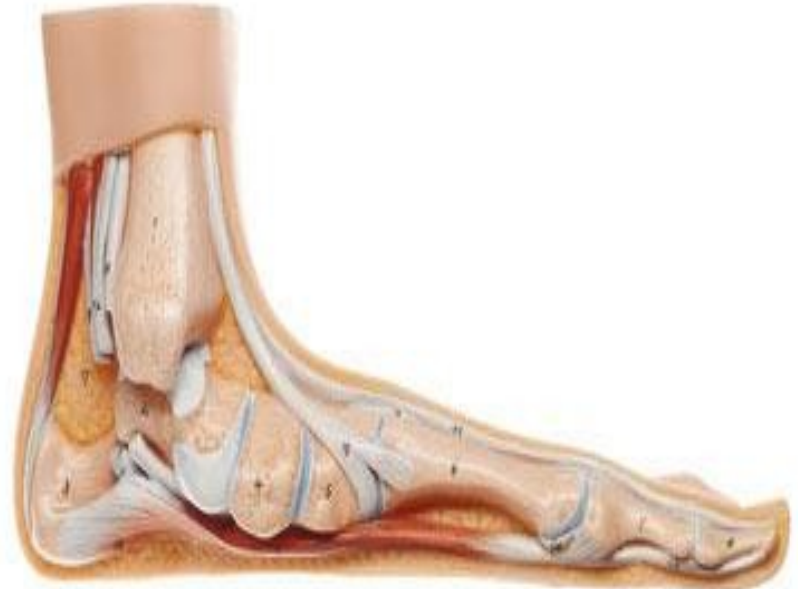

PIE VALGO/PRONADO

- Posición del pie en pronación (planta del pie hacia fuera).

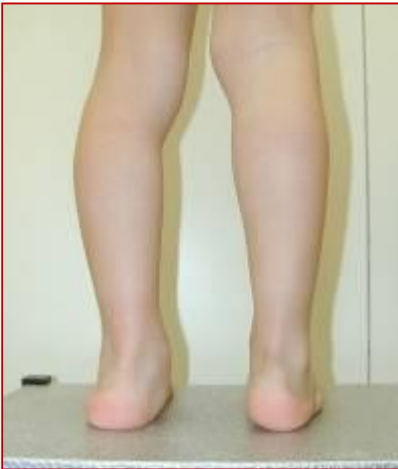

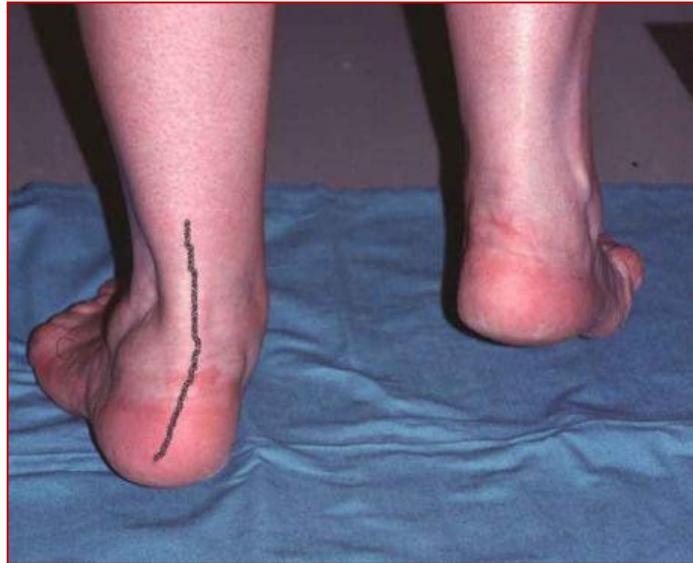

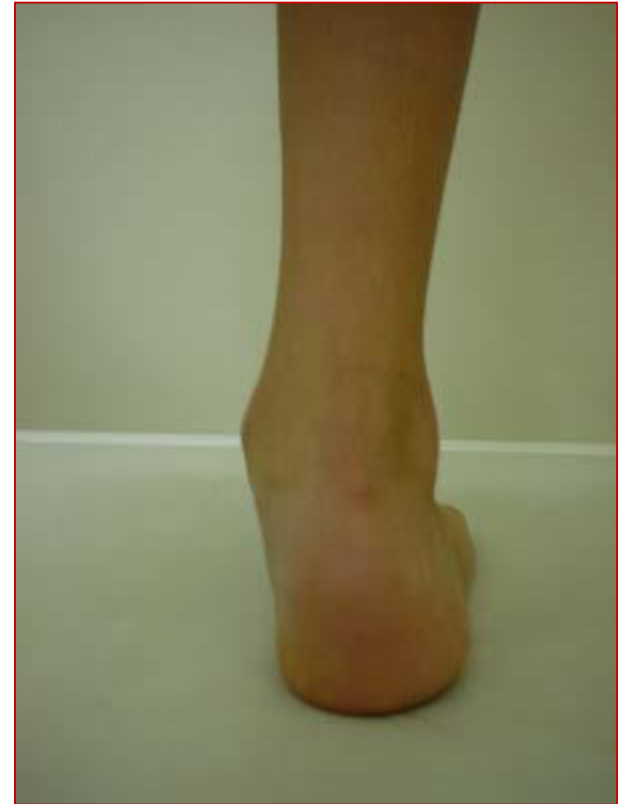

PIE VARO/SUPINADO

- Posición del pie en supinación (planta del pie hacia dentro).



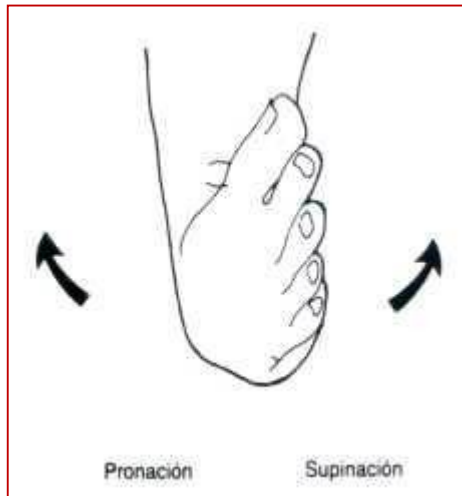

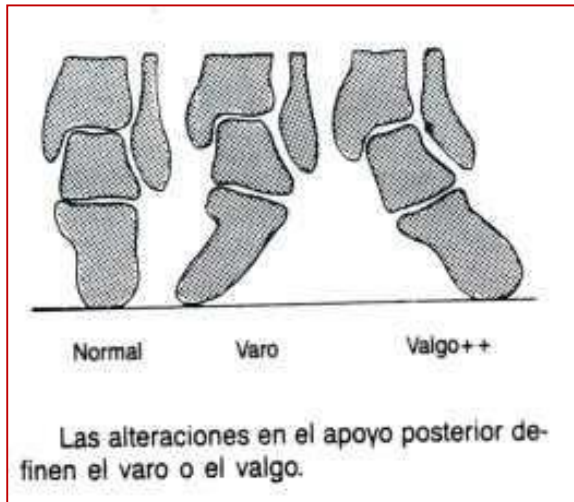

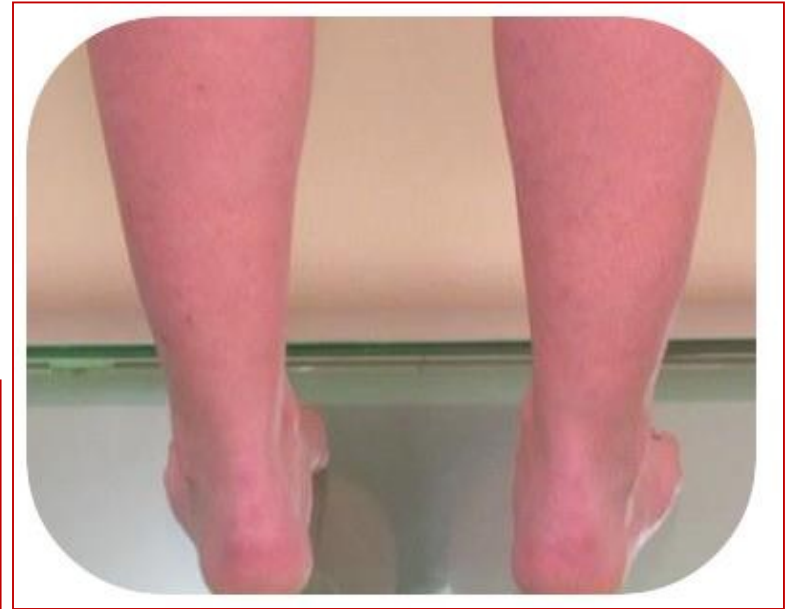

PIE EQUINO/PIE TALO

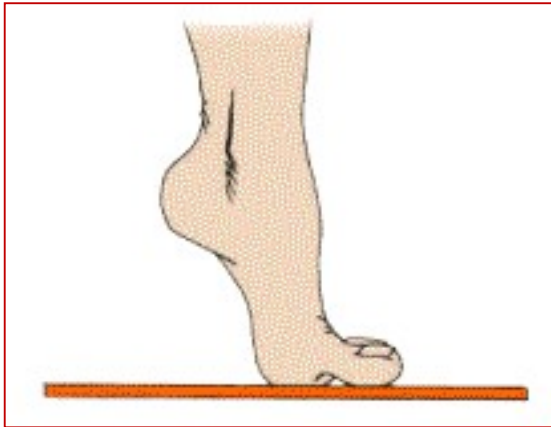

- Pie equino: flexión plantar el tobillo (apoya antepie).



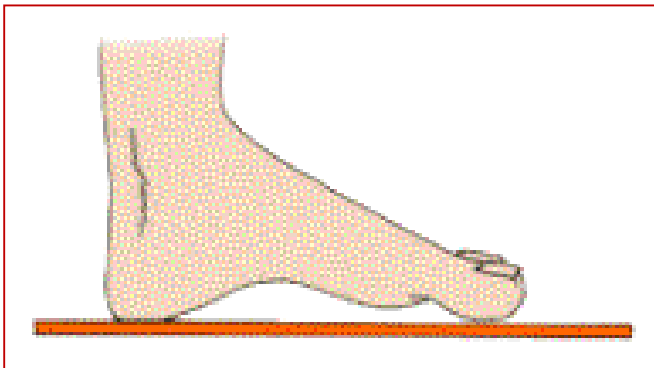

- Pie talo: flexión dorsal del tobillo (apoya talón).

PIE ABDUCTO/PIE ADDUCTO



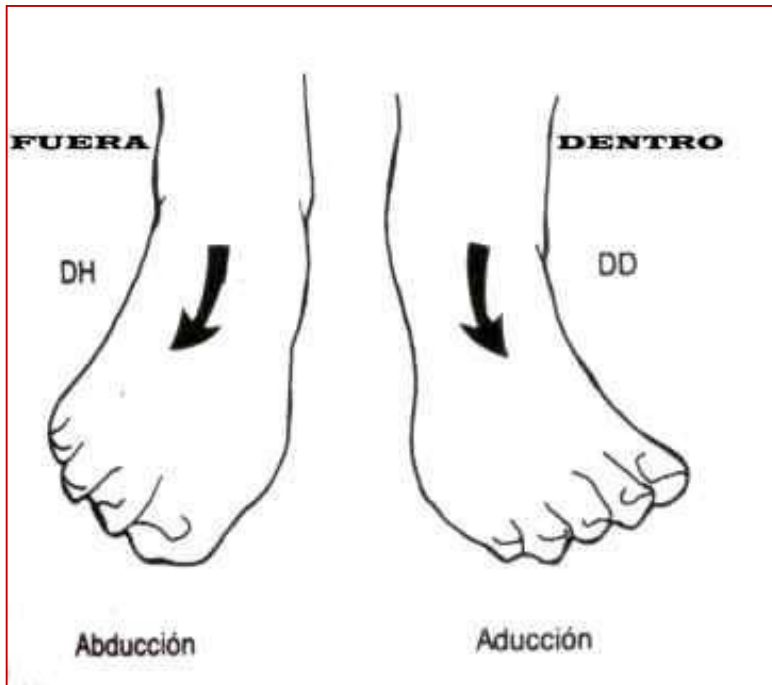

- ❑ Abducto: Hacia fuera.
- ❑ Adducto: Hacia dentro.



RESUMEN



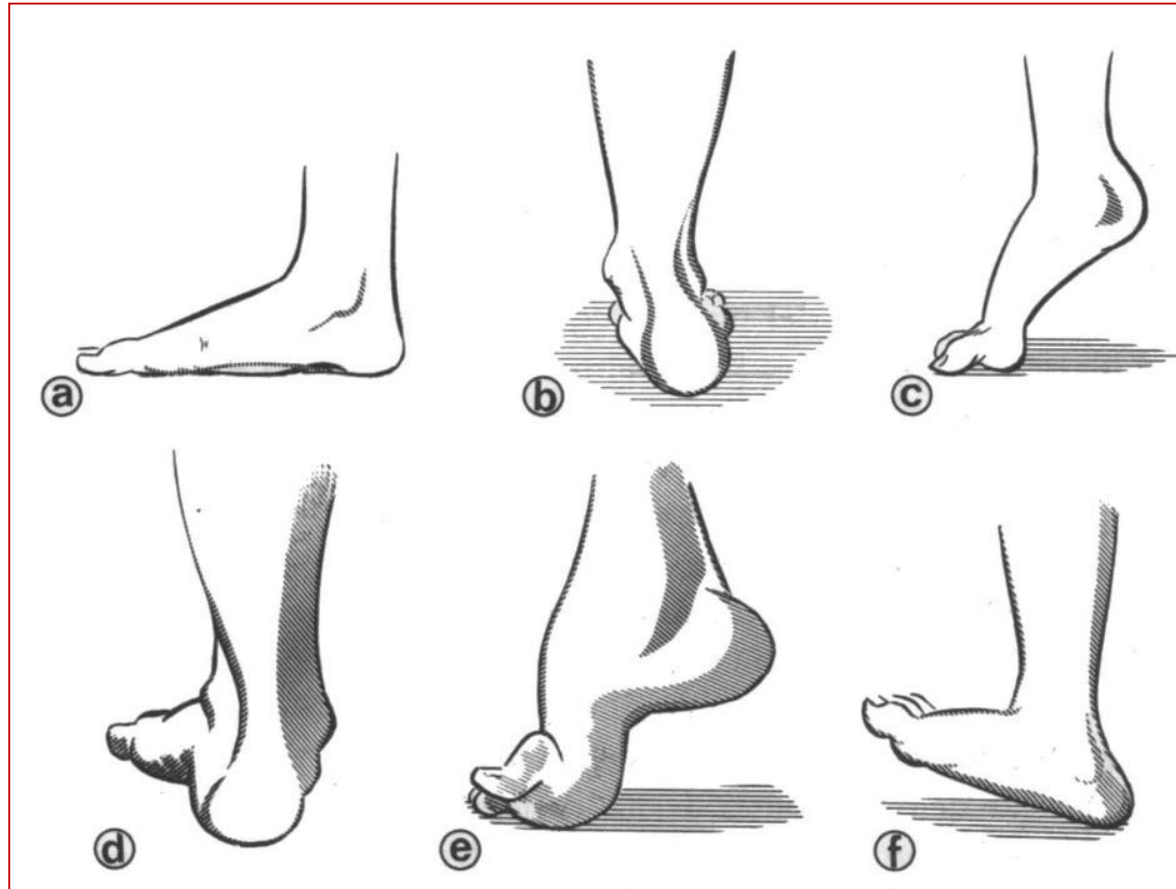

GENU: VALGO



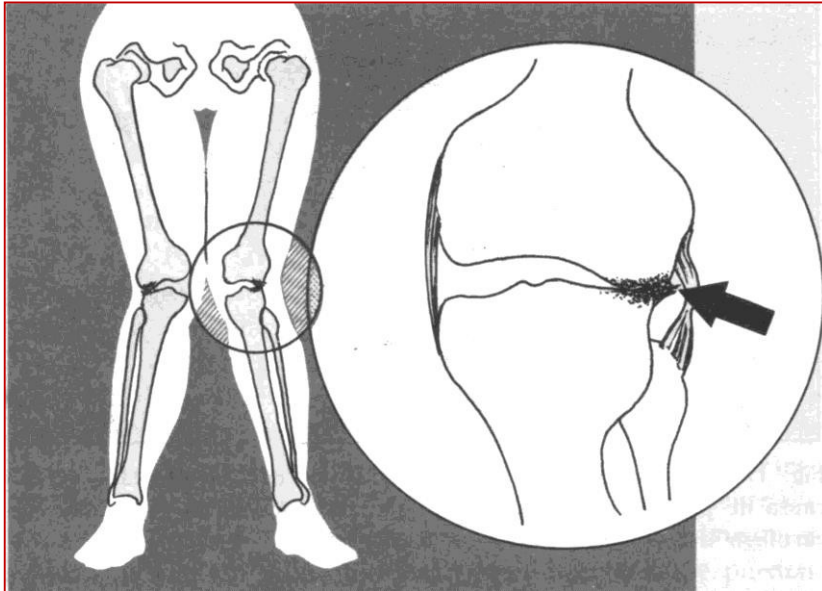

- Rodilla y pierna forman un ángulo abierto hacia fuera. Piernas en X.

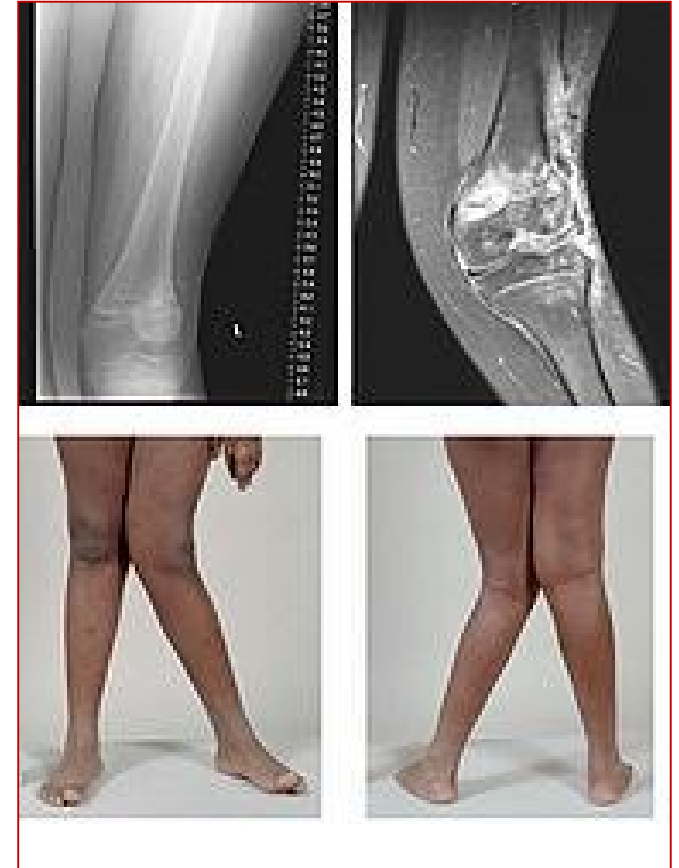

GENU VARO



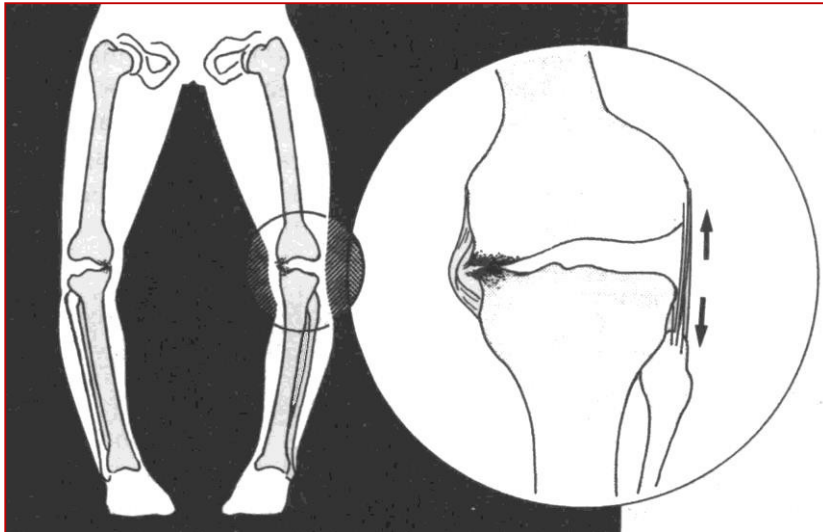

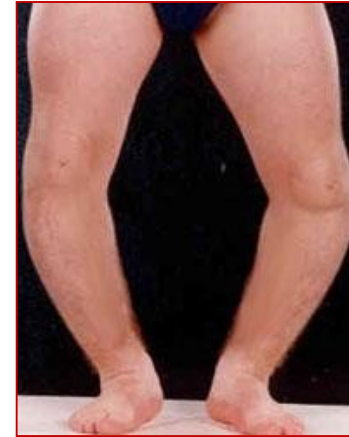

- Rodilla y pierna forman ángulo abierto hacia dentro.

Marcha en RI/RE(ROTACIÓN INTERNA/EXTERNA)



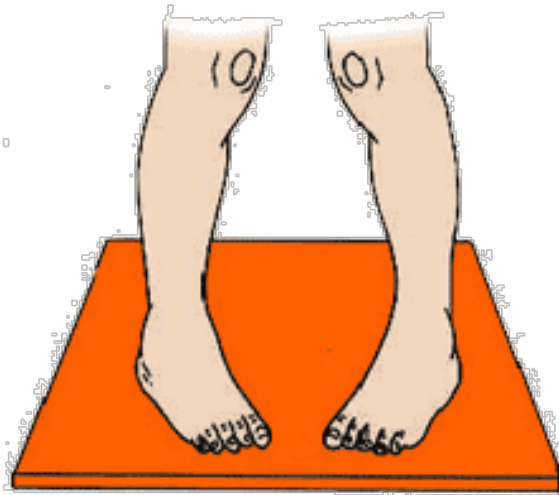

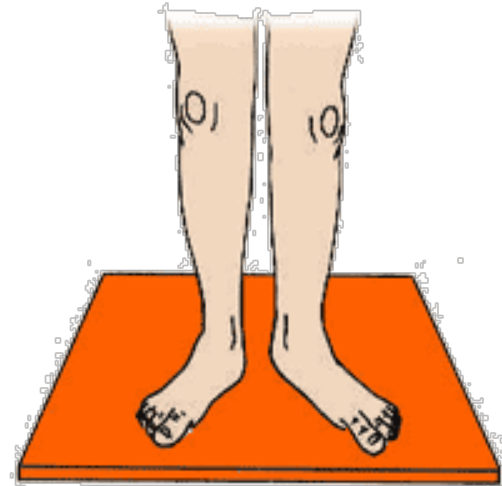

UÑAS: ONICO



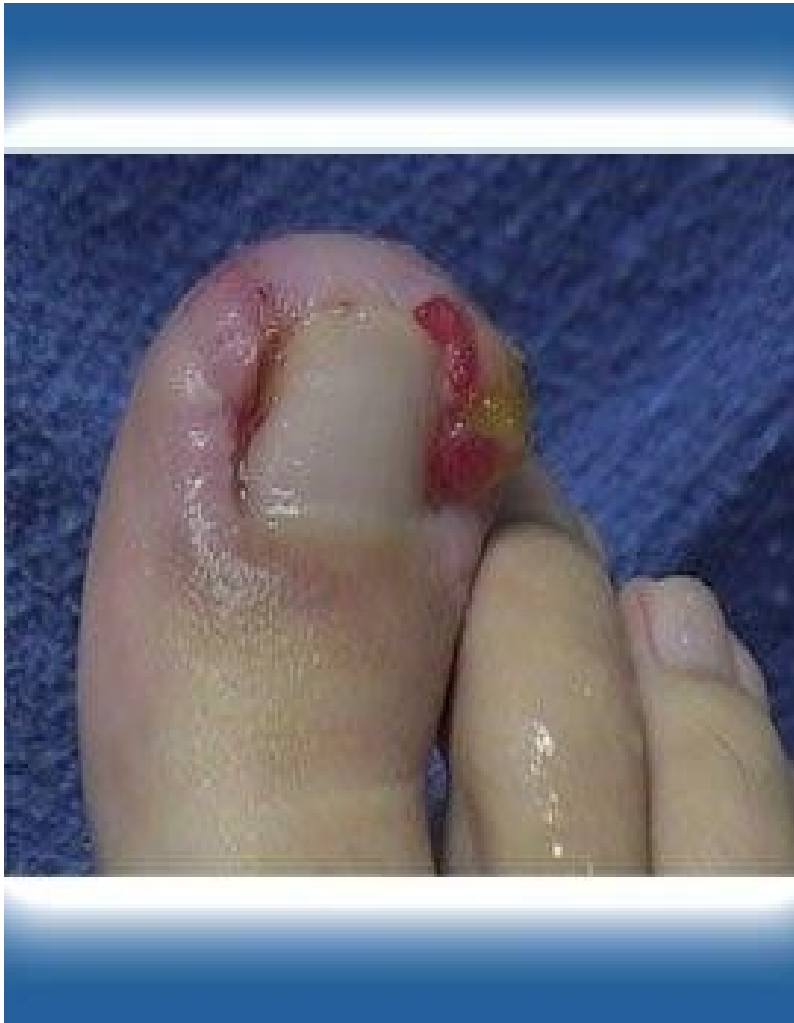

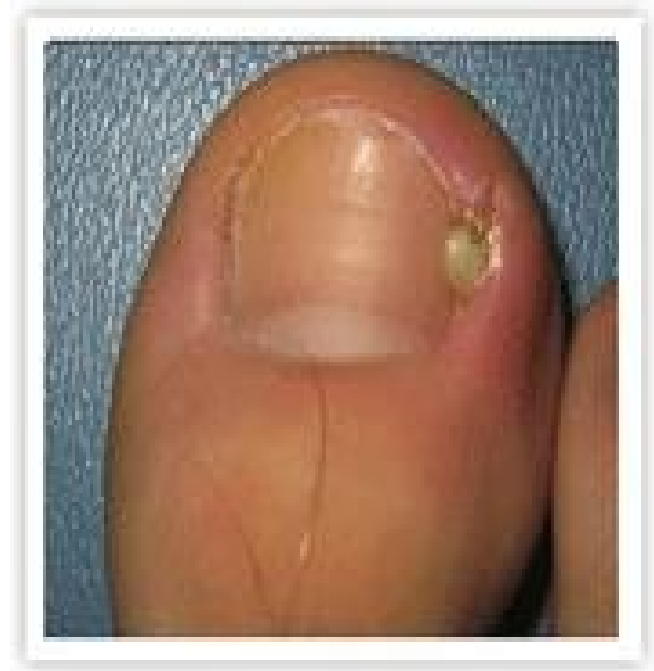

- ❑ ONICOCRIPTOSIS: Uña encarnada.

UÑAS: ONICO



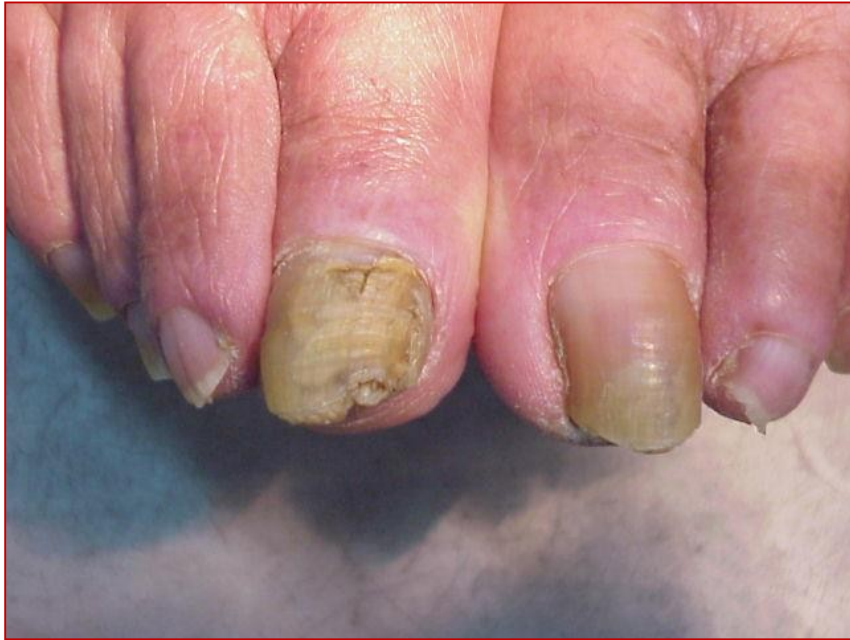

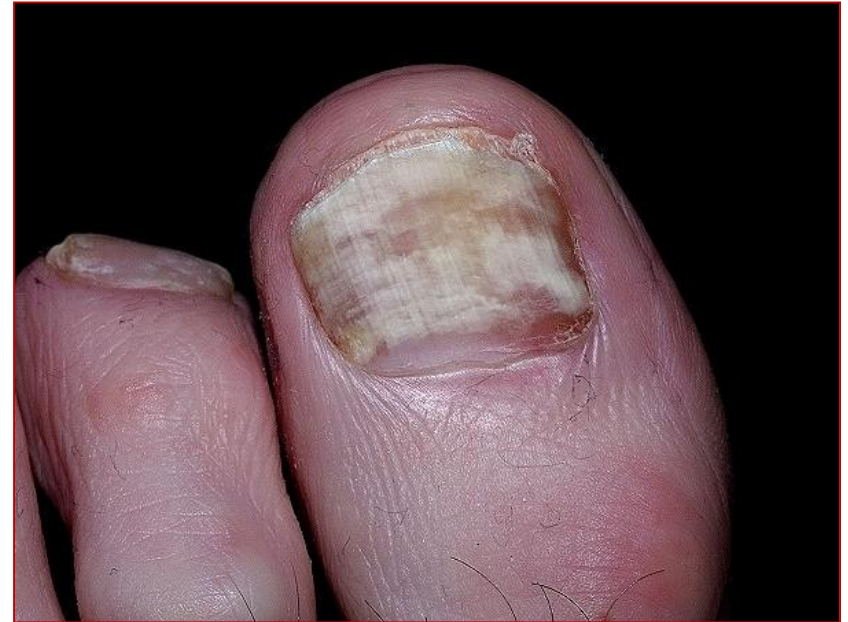

- ONICODISTROFIA: Uña distrófica, con alteraciones...por

UÑAS: ONICO



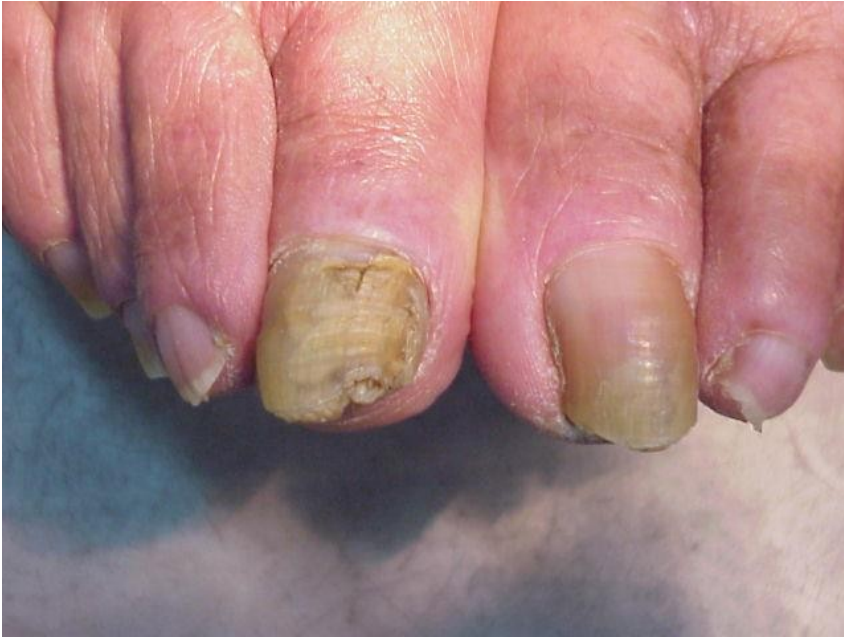

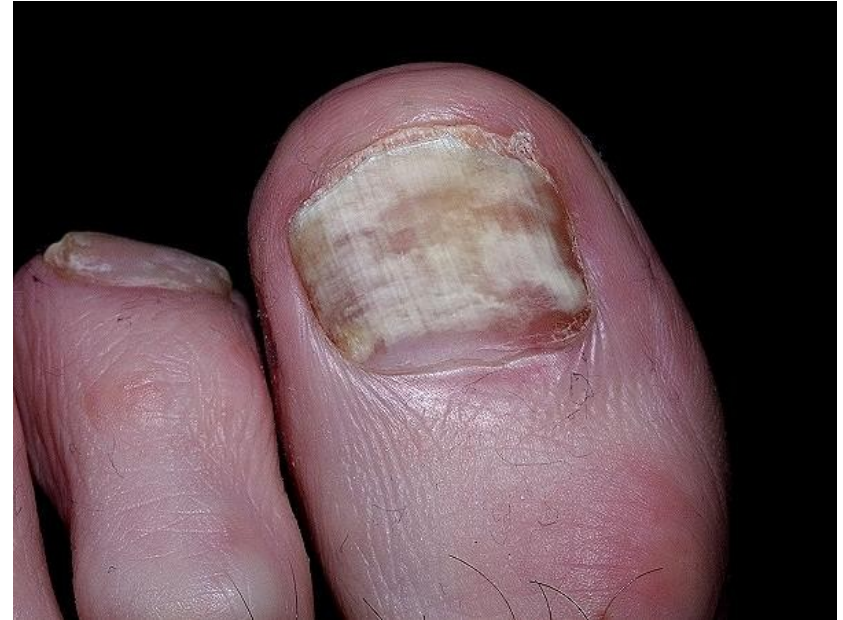

- ONICOMICOSIS: Uña con infección por hongos.

UÑAS: ONICO



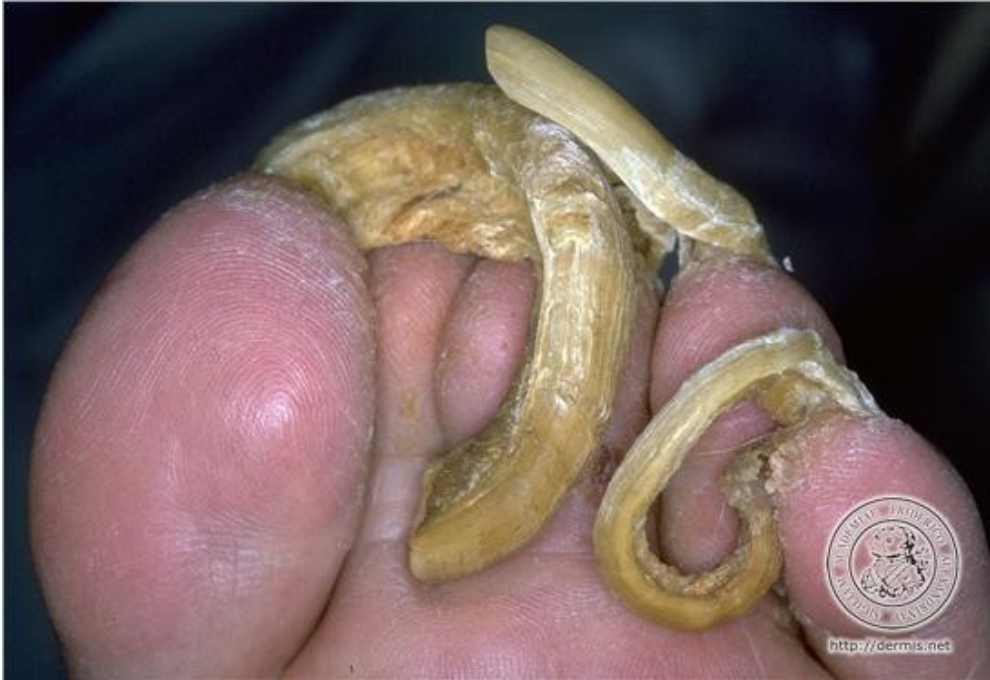

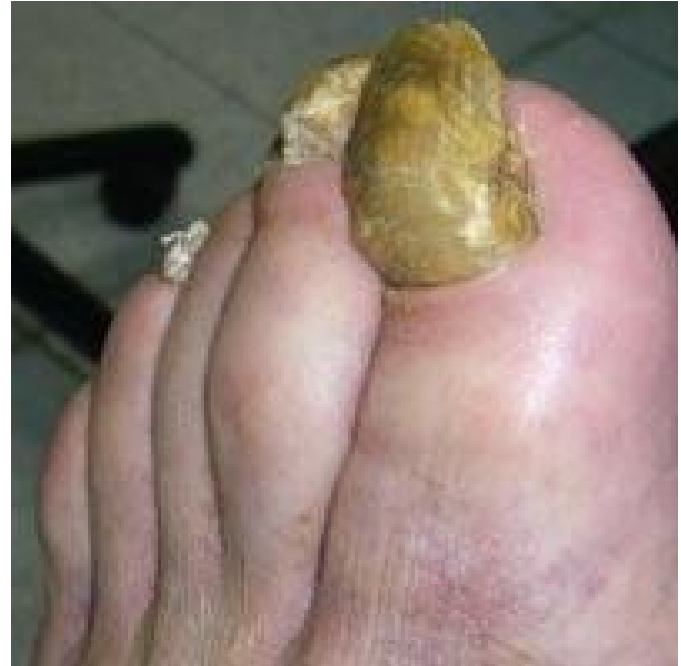

- ONICOGRIFOSIS: Uña engrosada.

UÑAS: ONICO

- ❑ ONIXIS: Uña inflamada.
- ❑ PERIONIXIS: Inflamación tejido periungueal



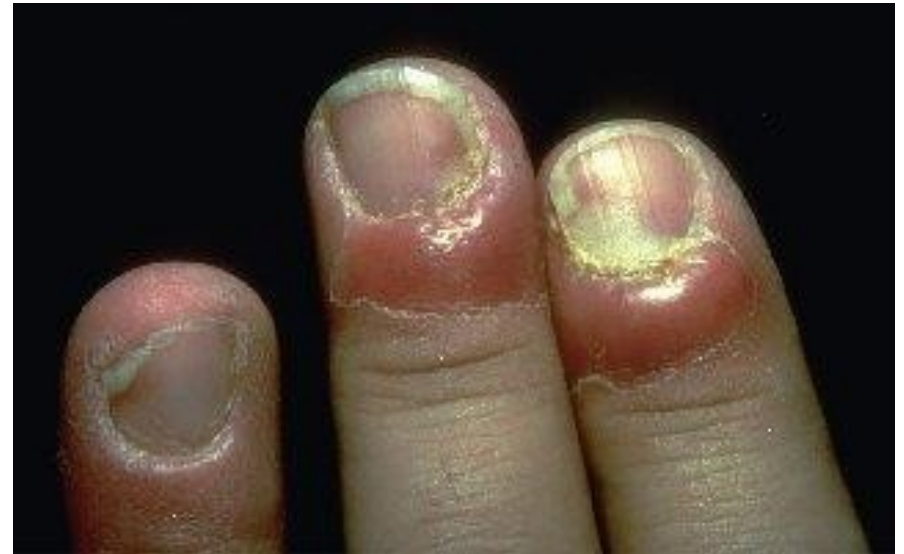

EXÓSTOSIS SUBUNGUEAL



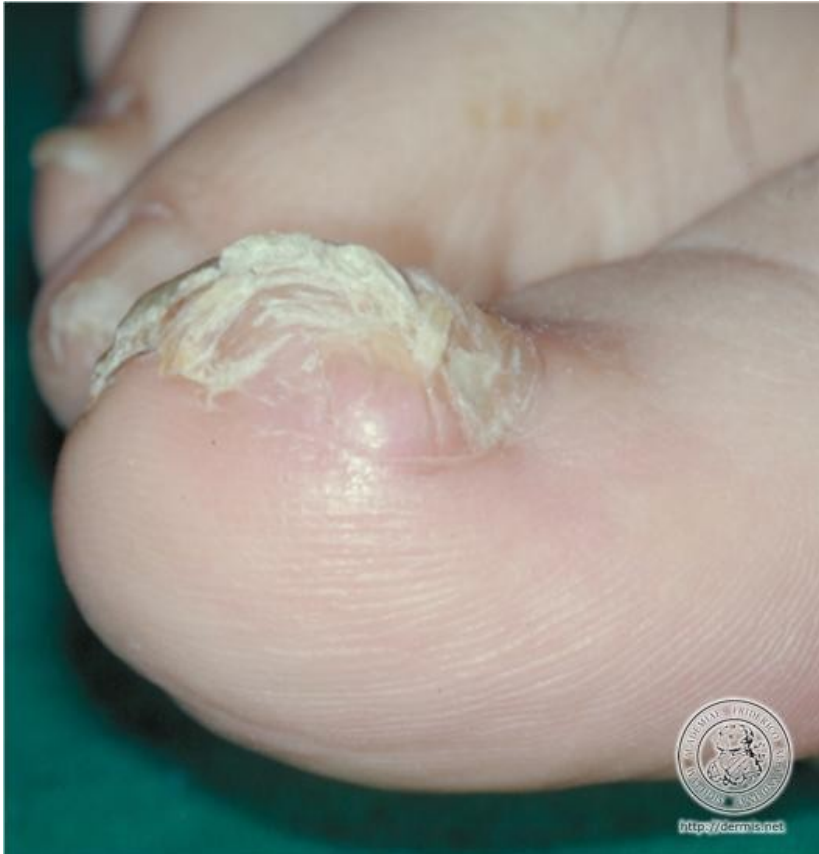

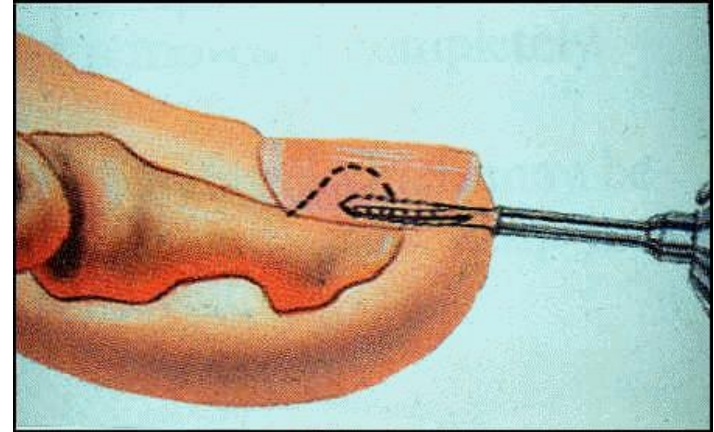

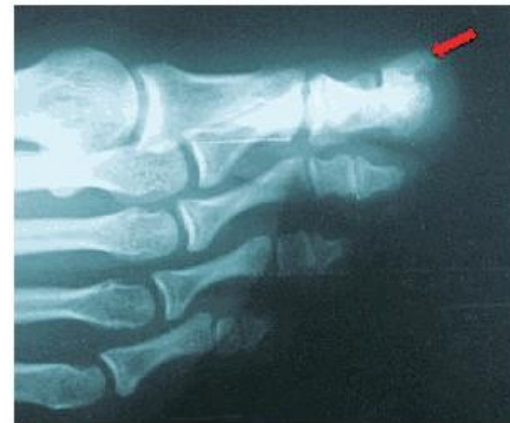

HALLUX/HAV/JUANETE



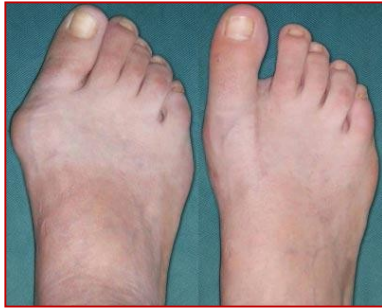

- Hallux valgus, HAV, Hallux abductus valgus.



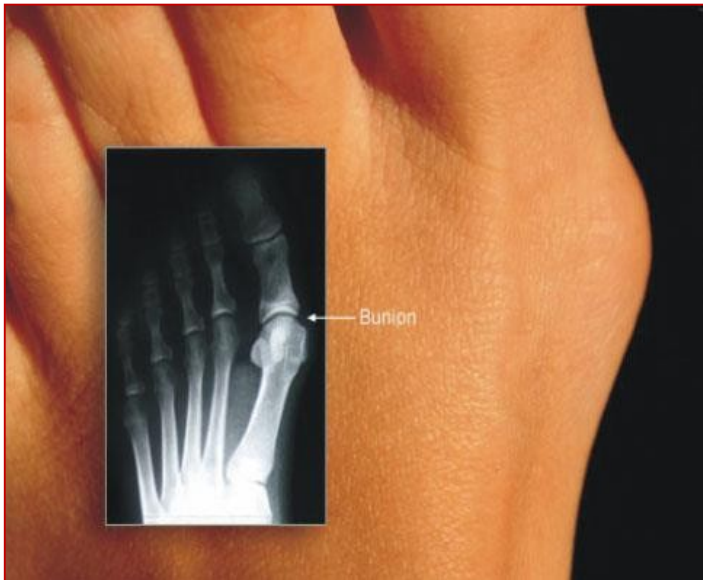

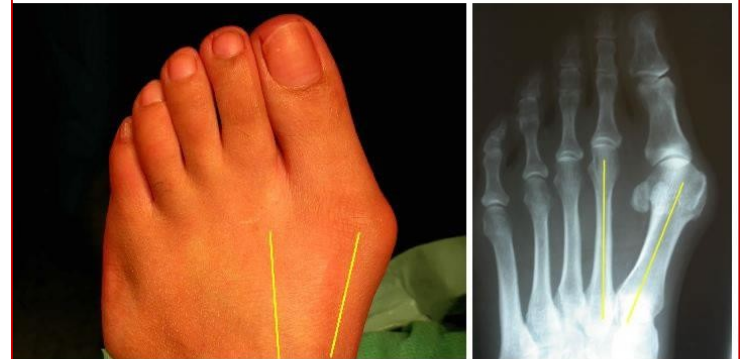

HALLUX LIMITUS/RÍGIDUS



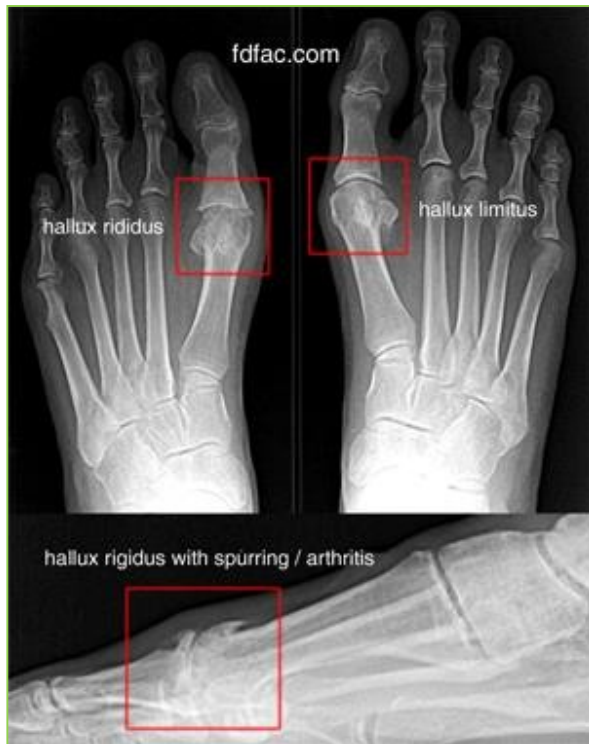

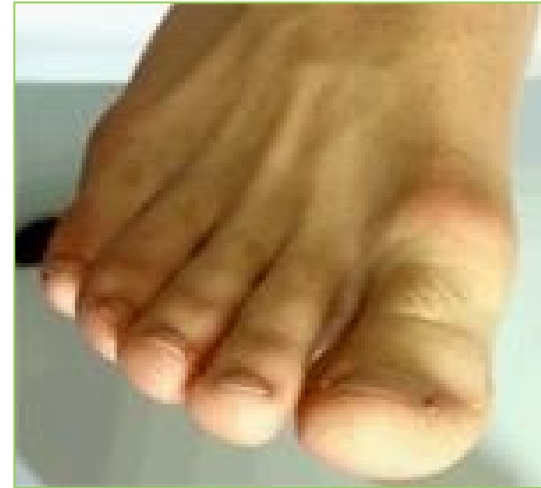

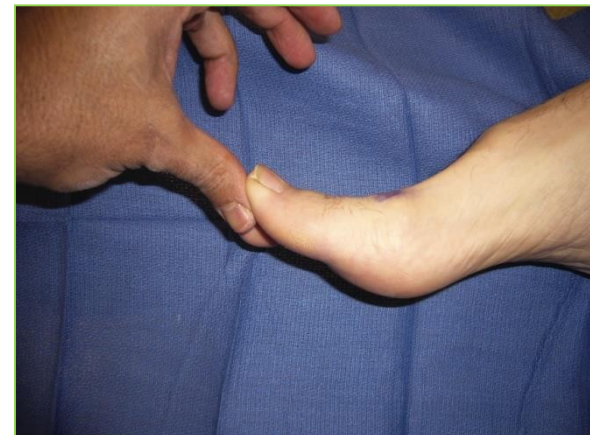

CLINODACTILIA



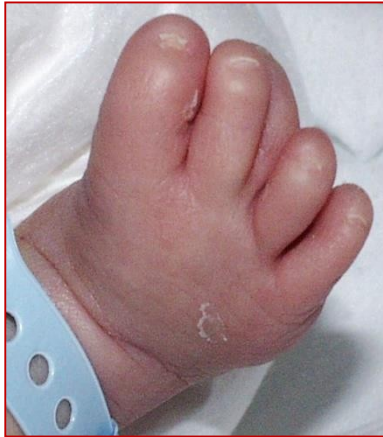

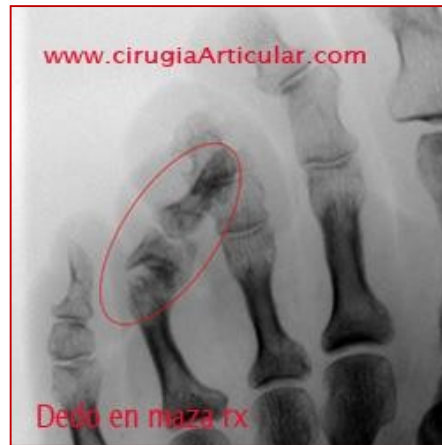

- ❑ Desviación de los dedos en el plano transverso. Congénita o adquirida.



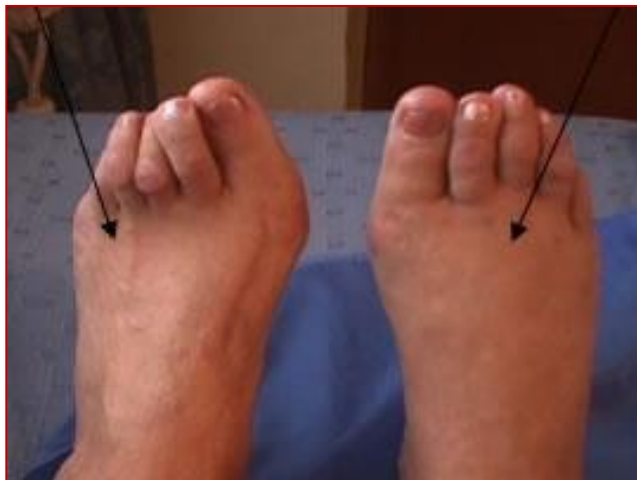

DEDOS EN: GARRA, MARTILLO, MAZA

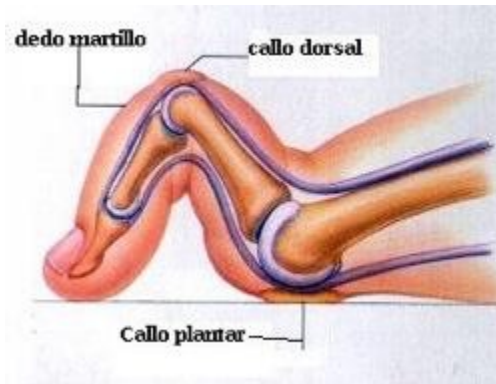

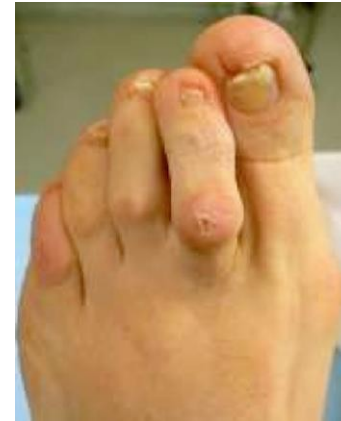

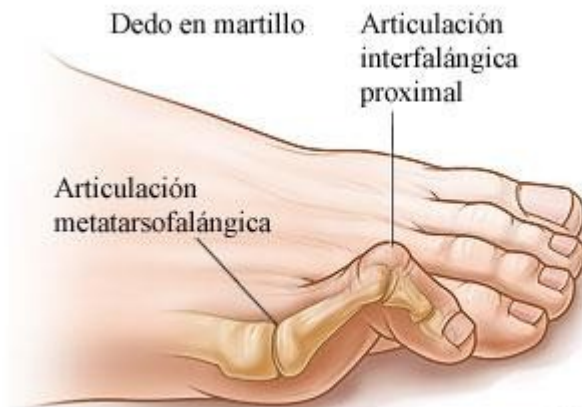

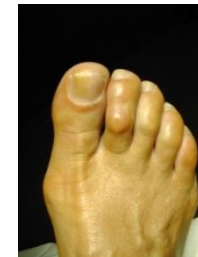

DEDOS SUPRA/INFRA DUCTUS

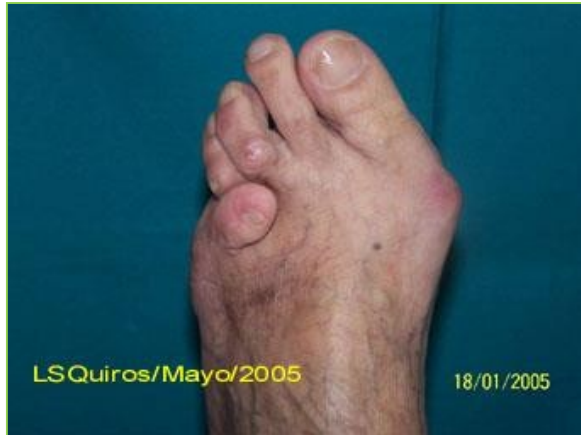

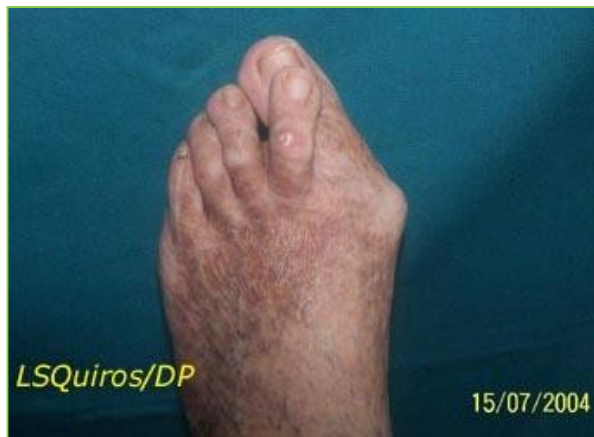

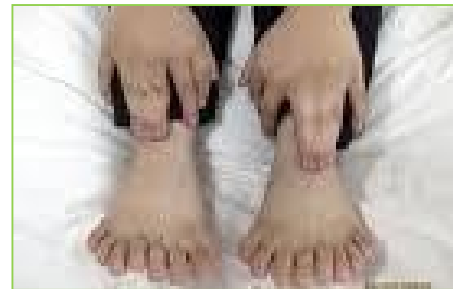

METATARSALGIA

- Dolor en zona metatarsal: secundaria a traumatismo, sobrecarga mecánica,
- compresión, neuralgia,...



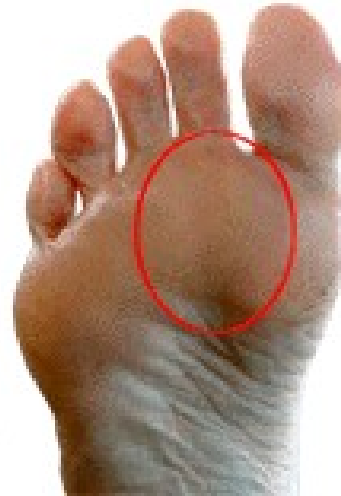

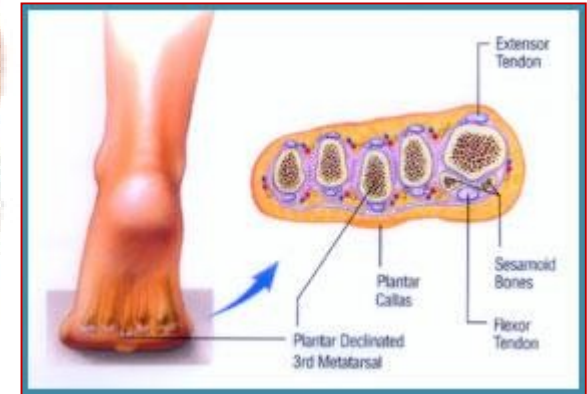

Metatarsalgia
(Forefoot Pain)



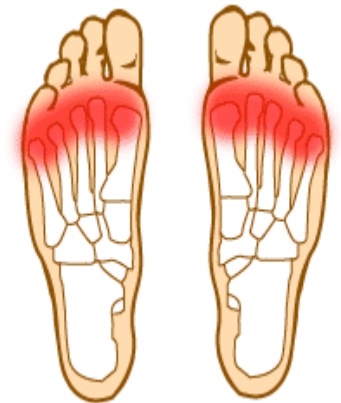

NEUROMA O NEURINOMA DE MORTON



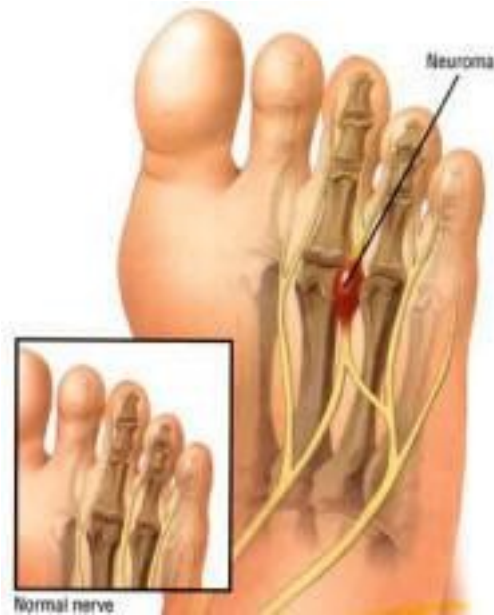

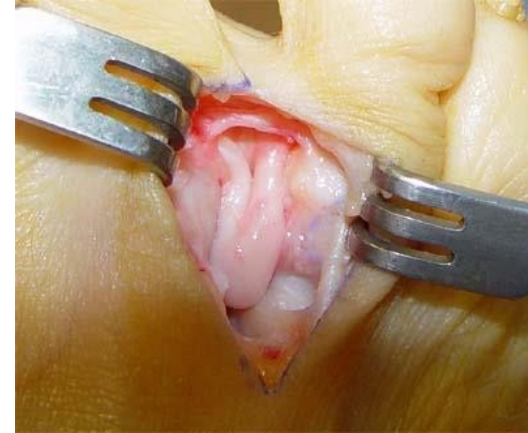

- Degeneración e inflamación del nervio interdigital plantar (2º-3º o 3º y 4º espacio ID)

TALALGIAS

□ Dolor en talón.



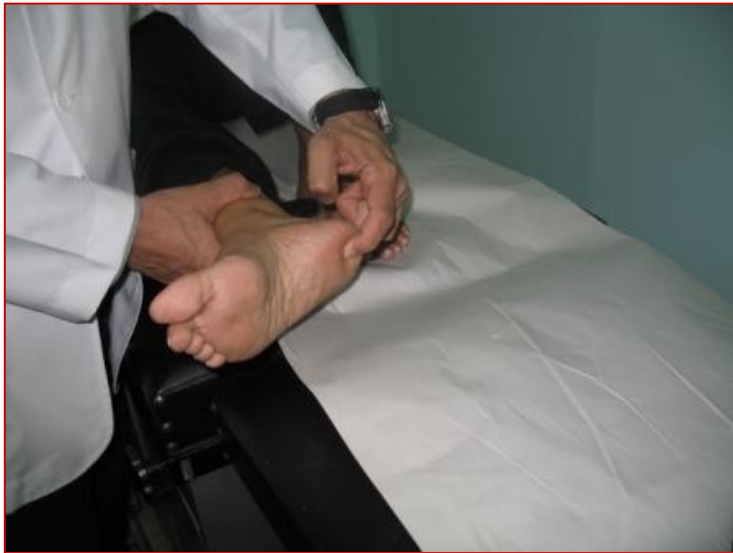

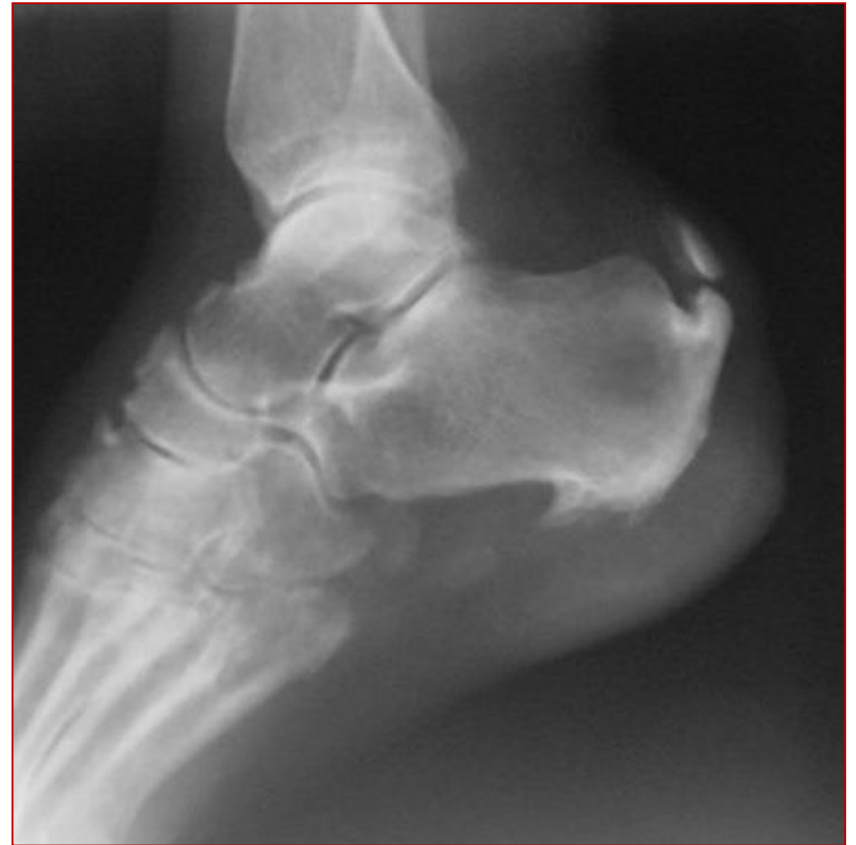

FASCITIS PLANTAR



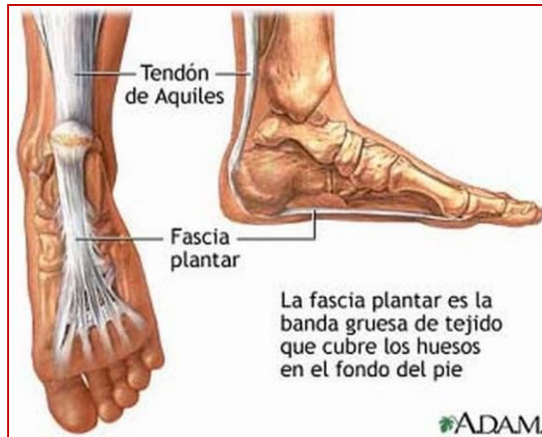

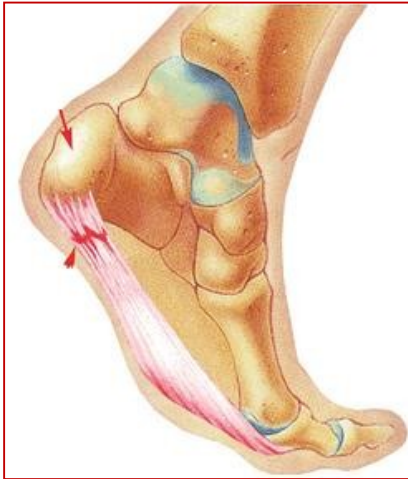

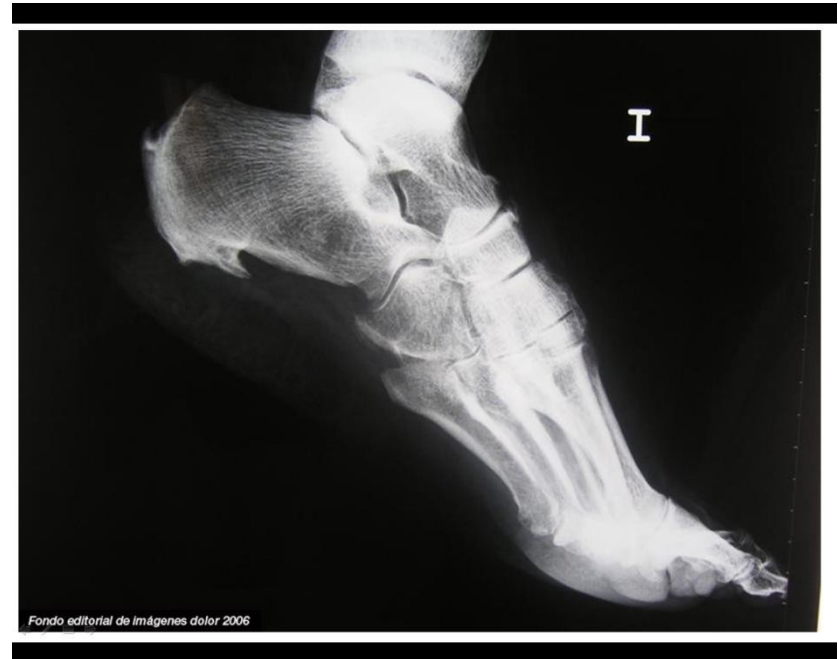

ESPOLÓN CALCANEEO: Calcificación en la inserción de la fascia.

PROCESOS INFLAMATORIOS

□ ENTESITIS

□ TENDINITIS

□ BURSITIS



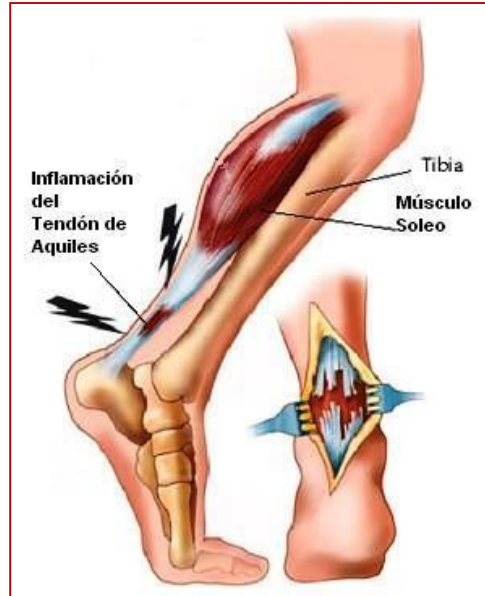

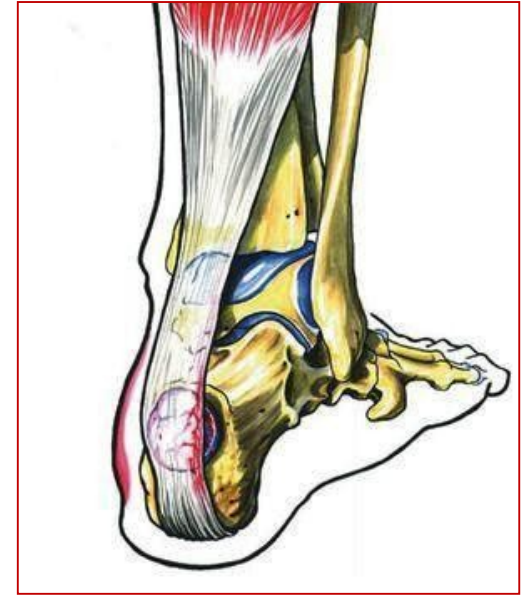

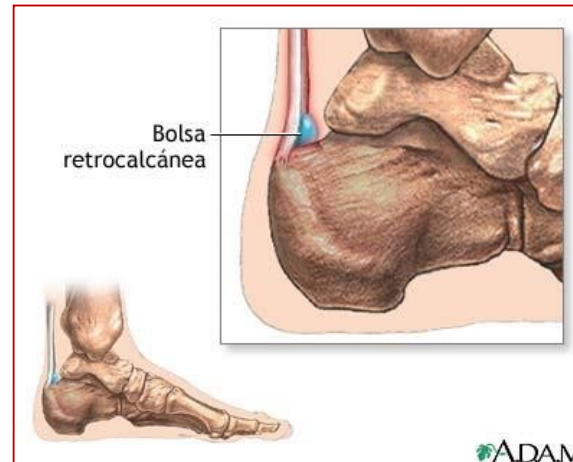

HELOMAS (callos)



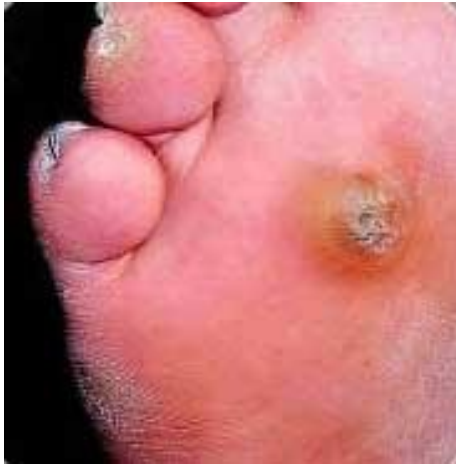

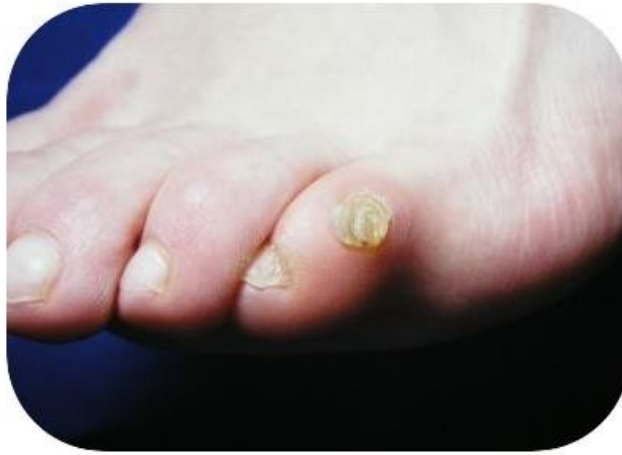

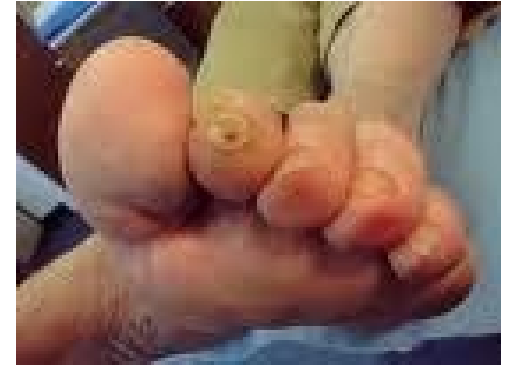

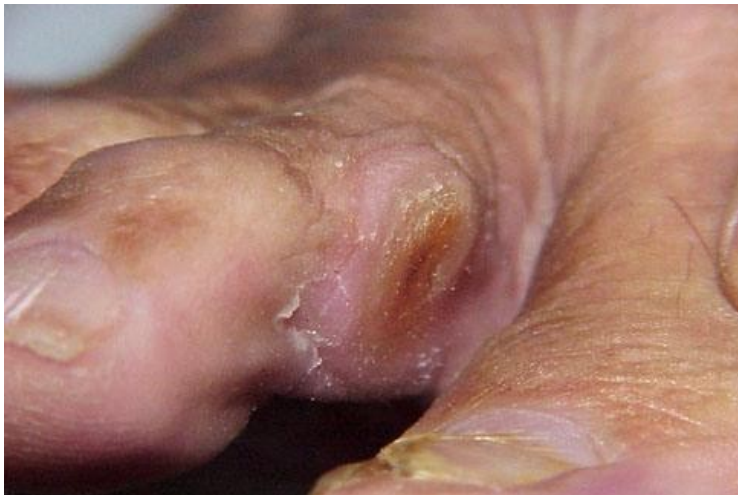

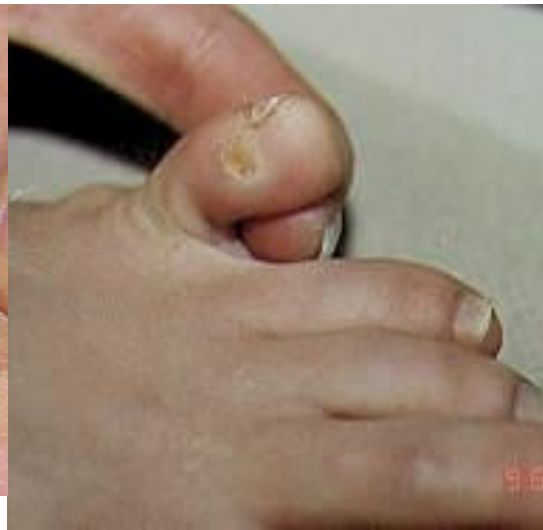

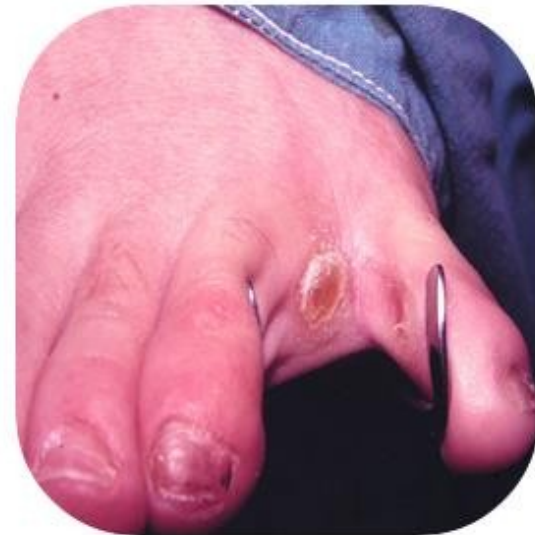

HIPERQUERATOSIS/HPQ/DUREZAS



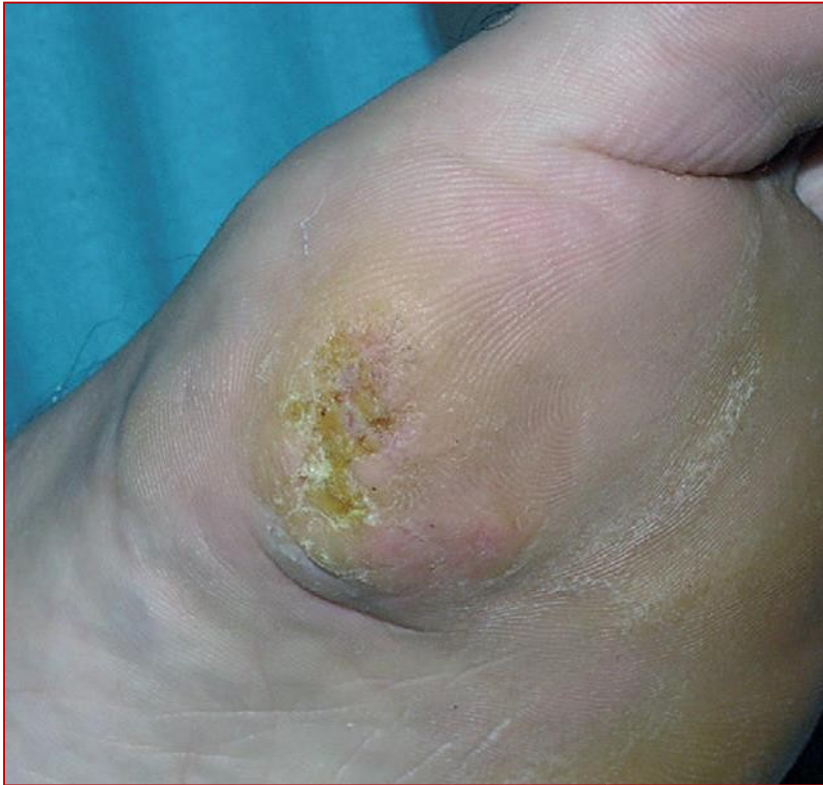

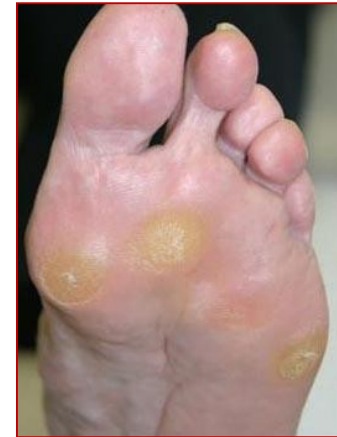

- Trastorno caracterizado por el engrosamiento de la capa externa de la piel, que está compuesta de queratina fundamentalmente

PAPILOMA/VERRUGA PLANTAR

- ❑ Lesión dermatológica por infección vírica

