# NOMENCLATURA PODOLÓGICA DIAGNÓSTICOS/TERMINOLOGÍA



ÁREA CLÍNICA DE PODOLOGÍA.
UNIVERSIDAD DE SEVILLA

# NOMENCLATURA: DEFINICIÓN



 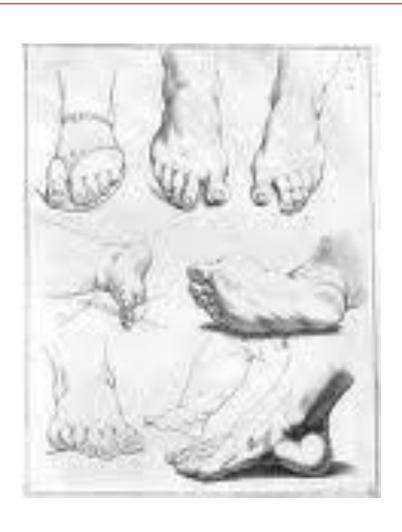 Conjunto o catálogo de voces propias de una ciencia.

 Podología: PODOS "pies", LOGOS "estudio". Posee sus propias acepciones.

#### **OBJETIVOS**

- Adaptarse al vocabulario empleado por la profesión(prevenir errores).
- Facilitar el conocimiento de los Diagnósticos y la terminología más frecuentemente utilizada en el ACP.
- □ Hablar con propiedad.
- Prevenir dificultades de implantación de informatización.



# DIVISIÓN DEL PIE

- ANTEPIE:calcaneo y astrágalo.
- MEDIOPIE: escafoides cuboides y cuneiforme.
- RETROPIE: metatarso y falanges.
- ALI/ALE
- Deambulación/bipedestación





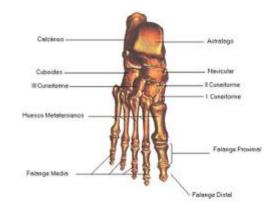

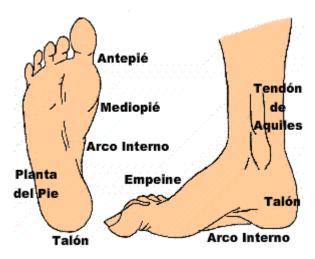

### PIE CAVO

☐ Pie con el arco longitudinal interno (puente) más alto de lo normal.





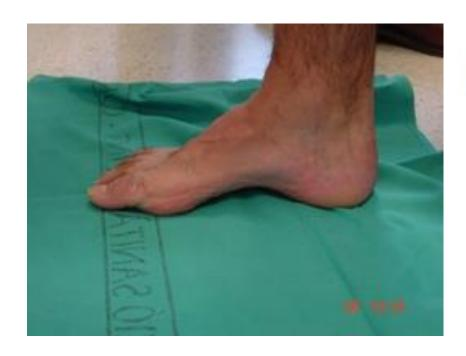

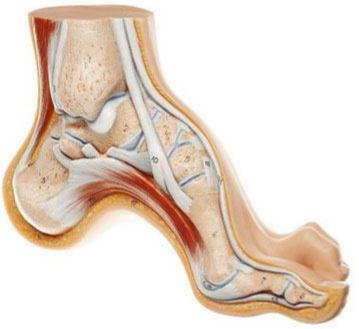

### **BIOMECÁNICA**



  Estudia la aplicación de las leyes físicas y mecánicas al movimiento de los seres vivos.

### PIE PLANO

 □ Pie con el arco longitudinal interno (puente) más BAJO de lo normal.





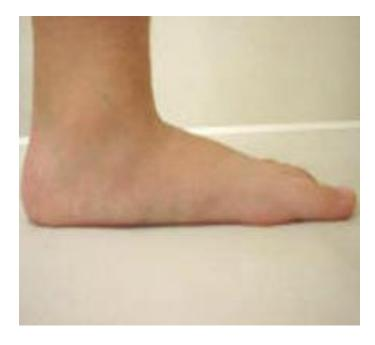

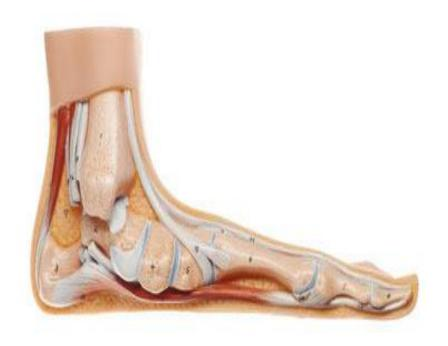

## PIE VALGO/PRONADO

Posición del pie en pronación (planta del pie hacia fuera).

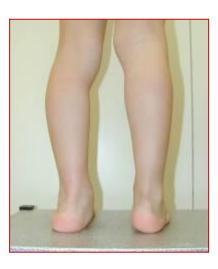

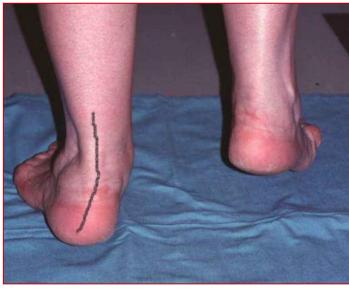

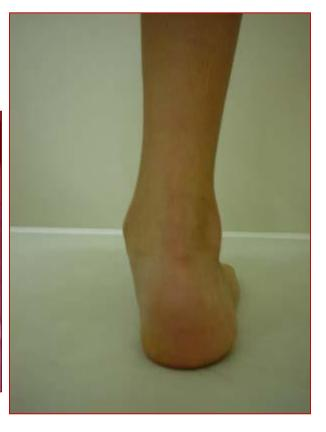

### PIE VARO/SUPINADO

 Posición del pie en supinación (planta del pie hacia dentro).



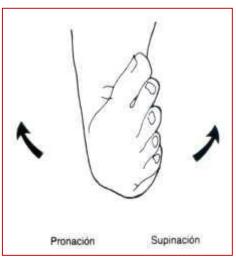

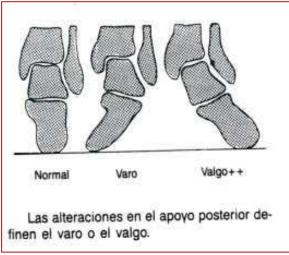

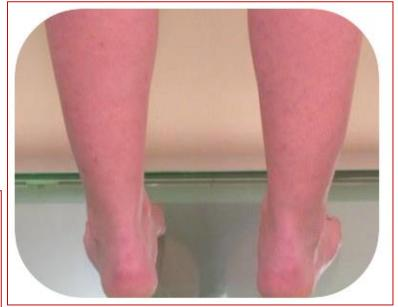

### PIE EQUINO/PIE TALO

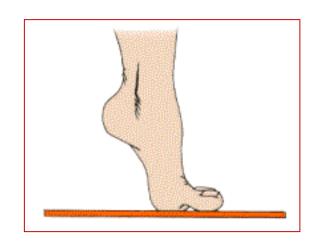

□ Pie equino:flexión plantar el tobillo (apoya antepie).



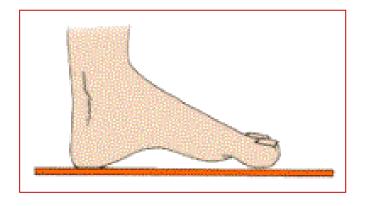

Pie talo:flexión dorsal del tobillo(apoya talón).

# PIE ABDUCTO/PIE ADDUCTO



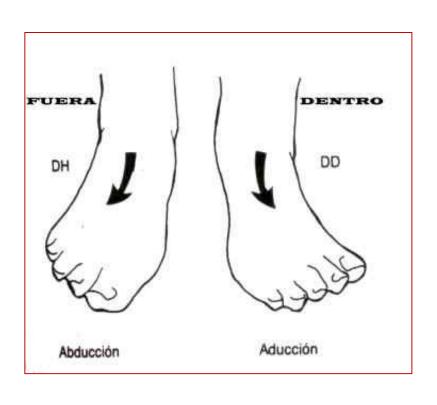

- Abducto: Hacia fuera.
- ☐ Adducto: Hacia dentro.



# **RESUMEN**



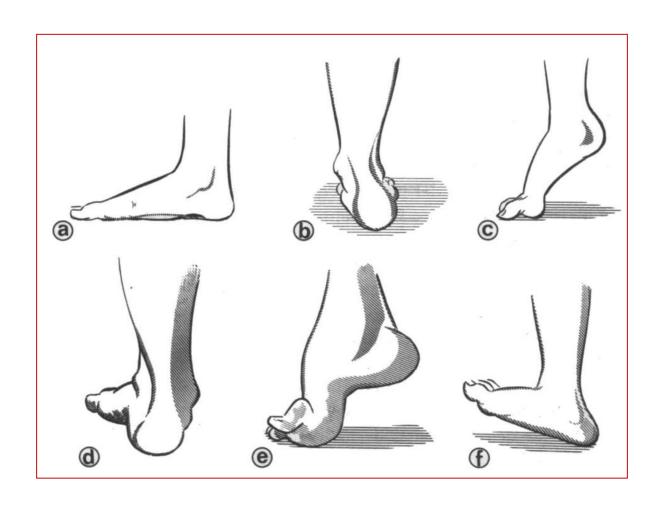

### **GENU: VALGO**

 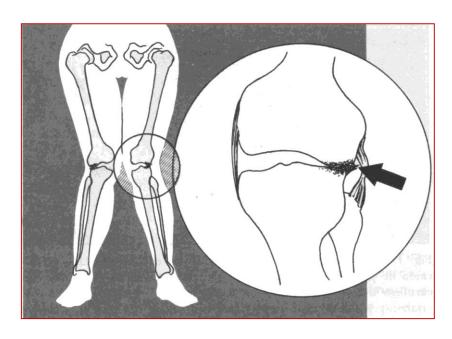 Rodilla y pierna forman un ángulo abierto hacia fuera. Piernas en X.



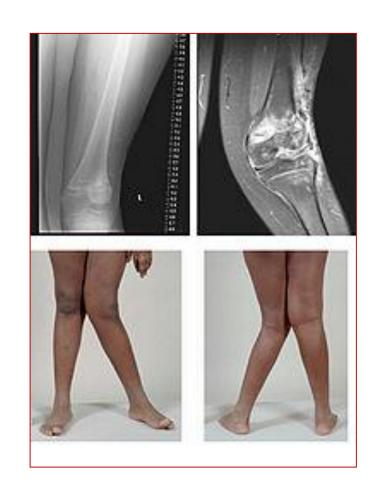

### **GENU VARO**

 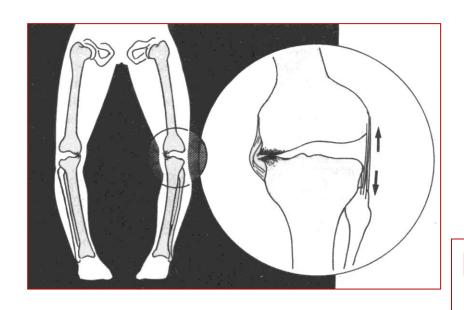 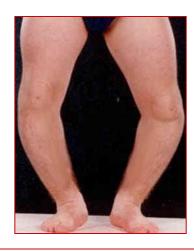 Rodilla y pierna forman ángulo abierto hacia dentro.

# Marcha en RI/RE(ROTACIÓN INTERNA/EXTERNA)









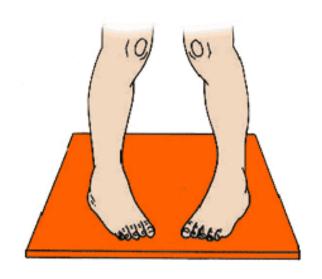

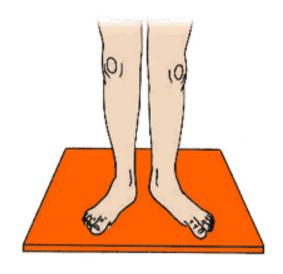

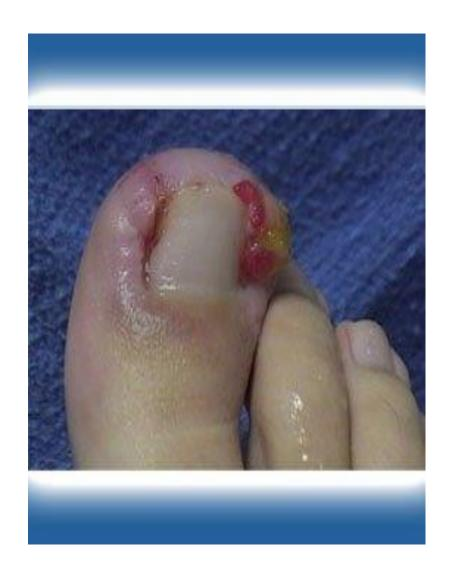

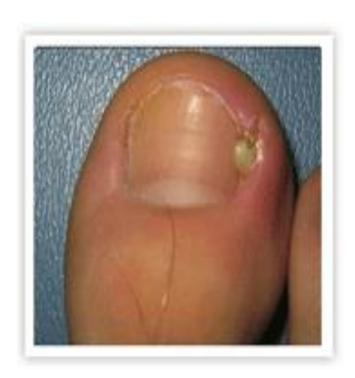

ONICOCRIPTOSIS: Uña encarnada.





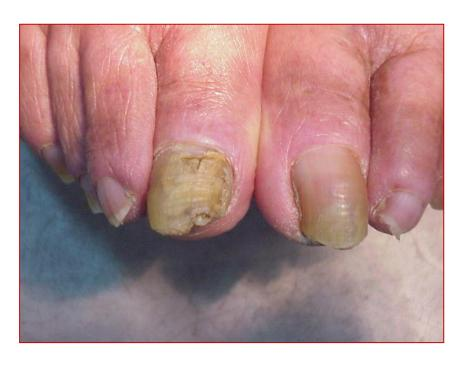

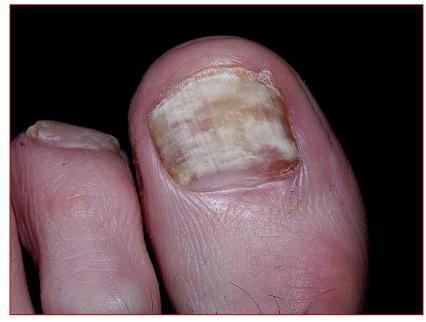

ONICODISTROFIA: Uña distrófica, con alteraciones...por





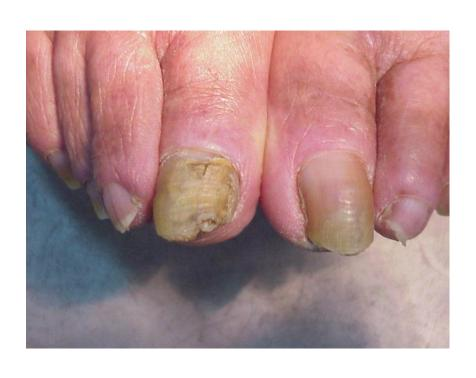

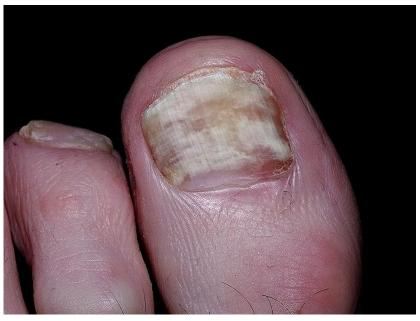

ONICOMICOSIS: Uña con infección por hongos.





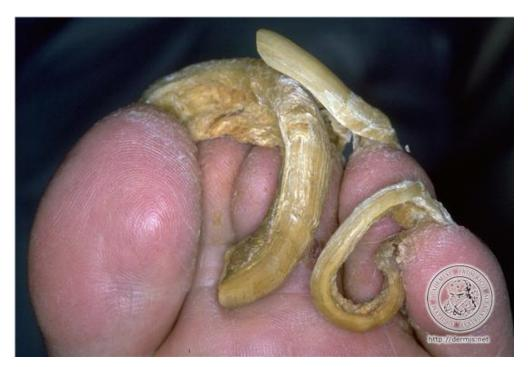

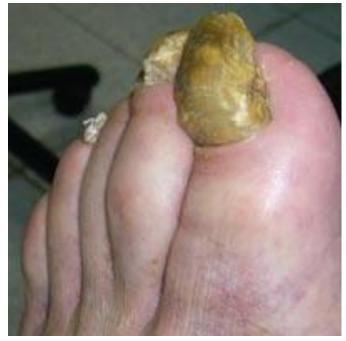

ONICOGRIFOSIS:Uña engrosada.

- □ ONIXIS: Uña inflamada.
- PERIONIXIS:Inflamación tejido peiungueal



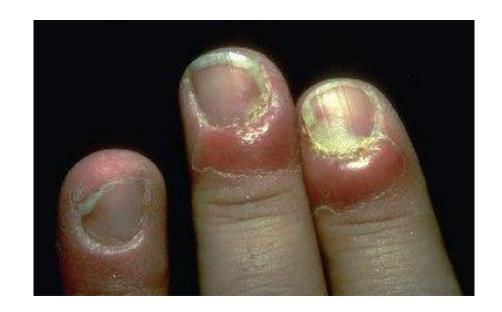

# **EXÓSTOSIS SUBUNGUEAL**

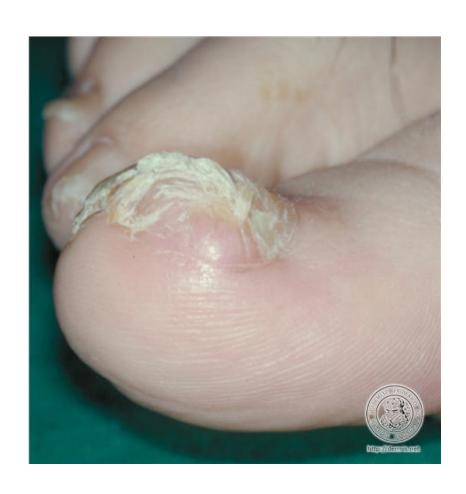

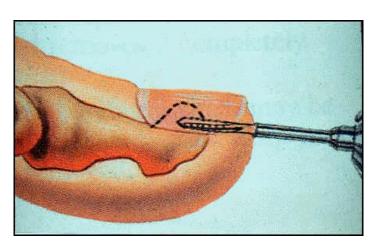

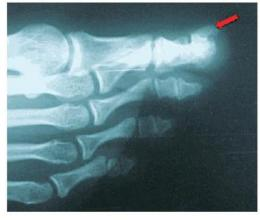

## HALLUX/HAV/JUANETE

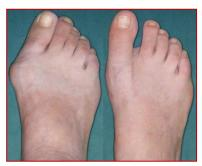

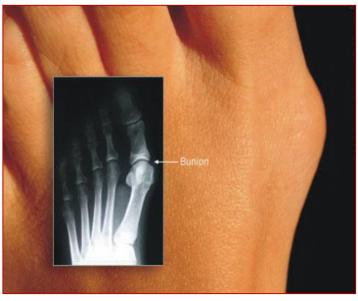

Hallux valgus,HAV, Halluxabductus valgus.



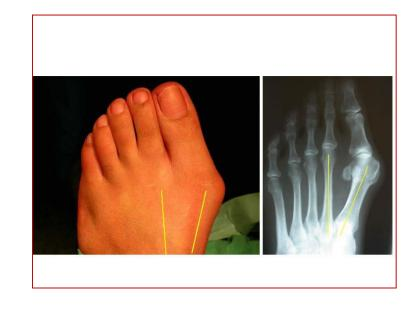

# HALLUX LIMITUS/RÍGIDUS







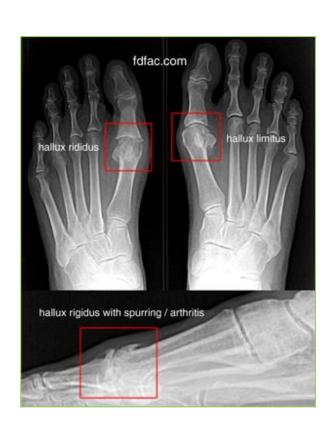

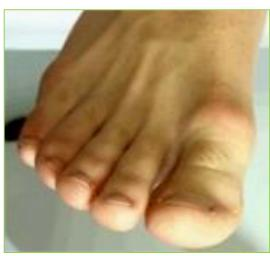

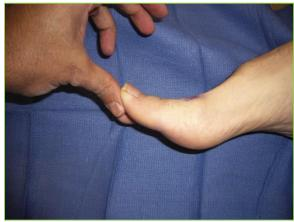

### CLINODACTILIA

 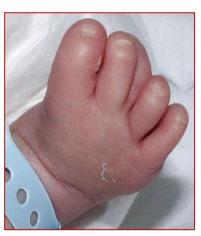 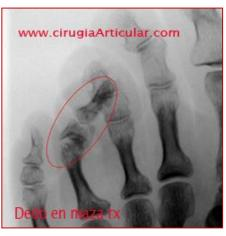 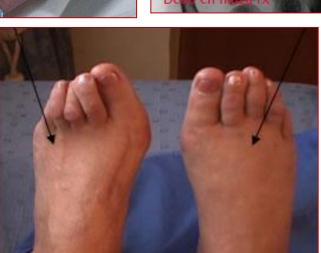 Desviación de los dedos en el plano transverso.
 Congénita o adquirida.

#### **DEDOS EN: GARRA, MARTILLO, MAZA**









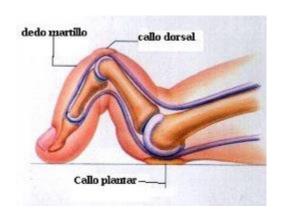

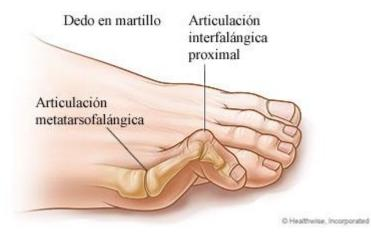

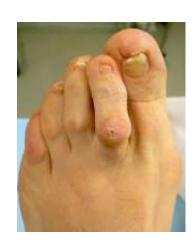

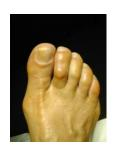

### **DEDOS SUPRA/INFRA DUCTUS**



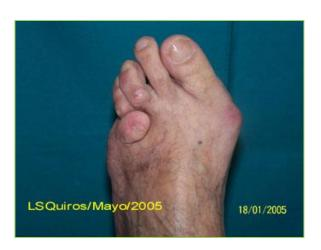

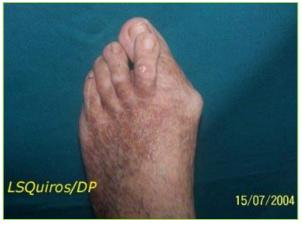

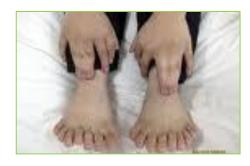

#### **METATARSALGIA**

- Dolor en zona metatarsal: secundaria a traumatismo, sobrecarga mecánica,
- compresión, neuralgia,...







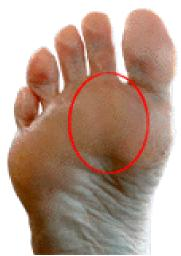

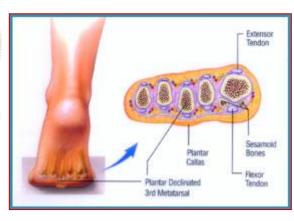

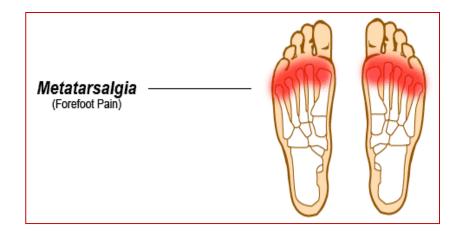

#### **NEUROMA O NEURINOMA DE MORTON**





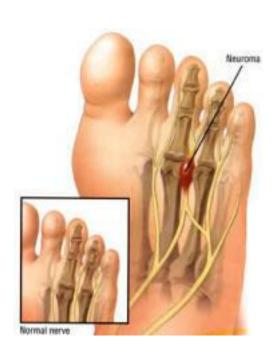

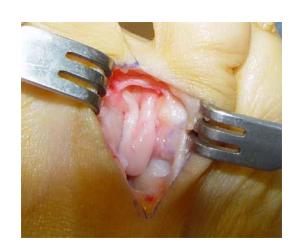

Degeneración e inflamación del nervio interdigital plantar (2º-3º o 3º y 4º espacio ID)

### **TALALGIAS**

□ Dolor en talón.





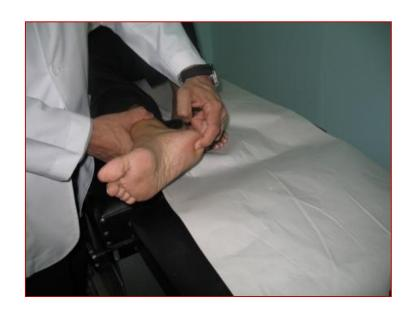

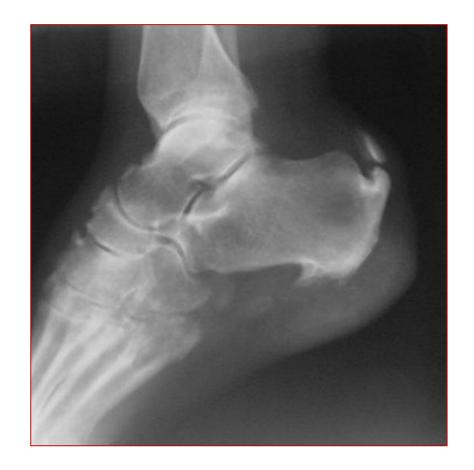

#### **FASCITIS PLANTAR**







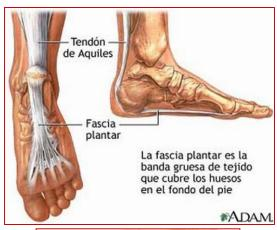

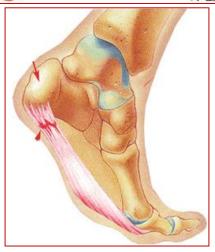

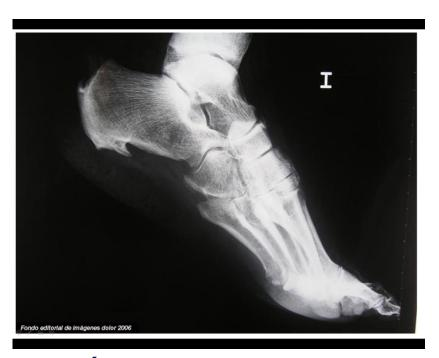

**ESPOLÓN CALCANEO**: Calcificación en la inserción de la fascia.

#### PROCESOS INFLAMATORIOS

ENTESITIS

☐ TENDINITIS

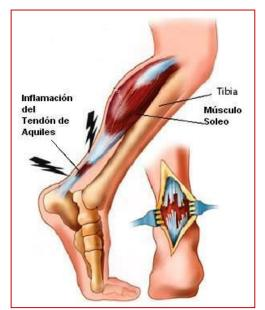

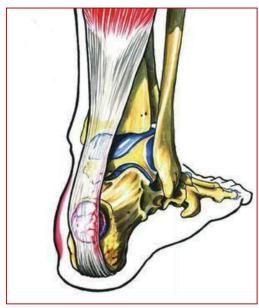

■ BURSITIS



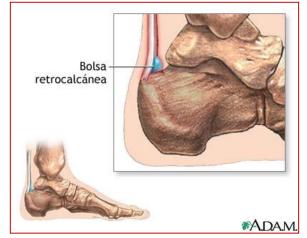

# HELOMAS (callos)











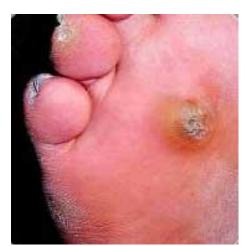

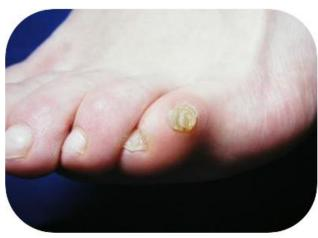

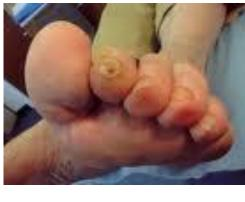

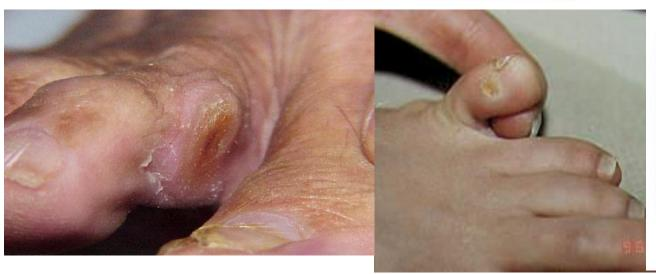

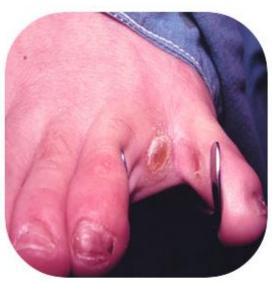

#### **HIPERQUERATOSIS/HPQ/DUREZAS**





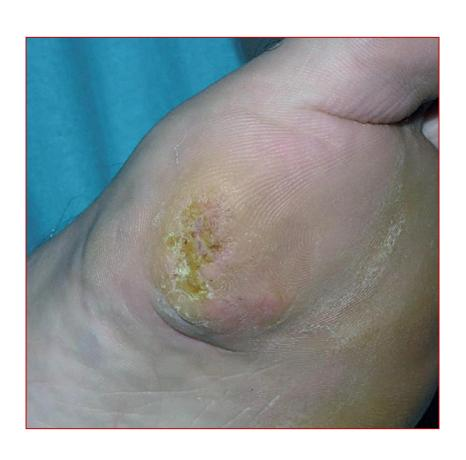

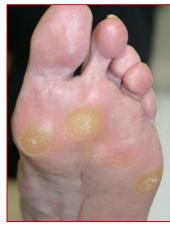

Trastorno caracterizado por el engrosamiento de la capa externa de la piel, que está compuesta de queratina fundamentalmente

# PAPILOMA/VERRUGA PLANTAR

Lesión dermatológica por infección vírica

